Τομογραφική ανατομική θώρακα

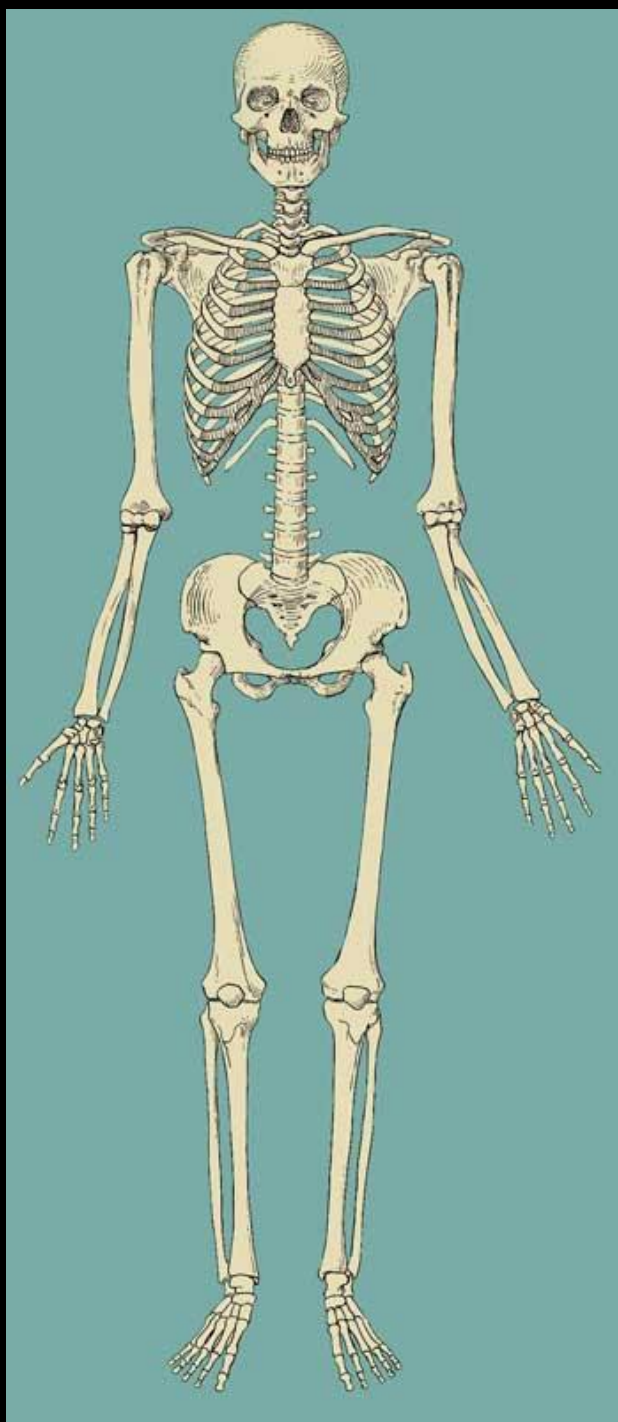

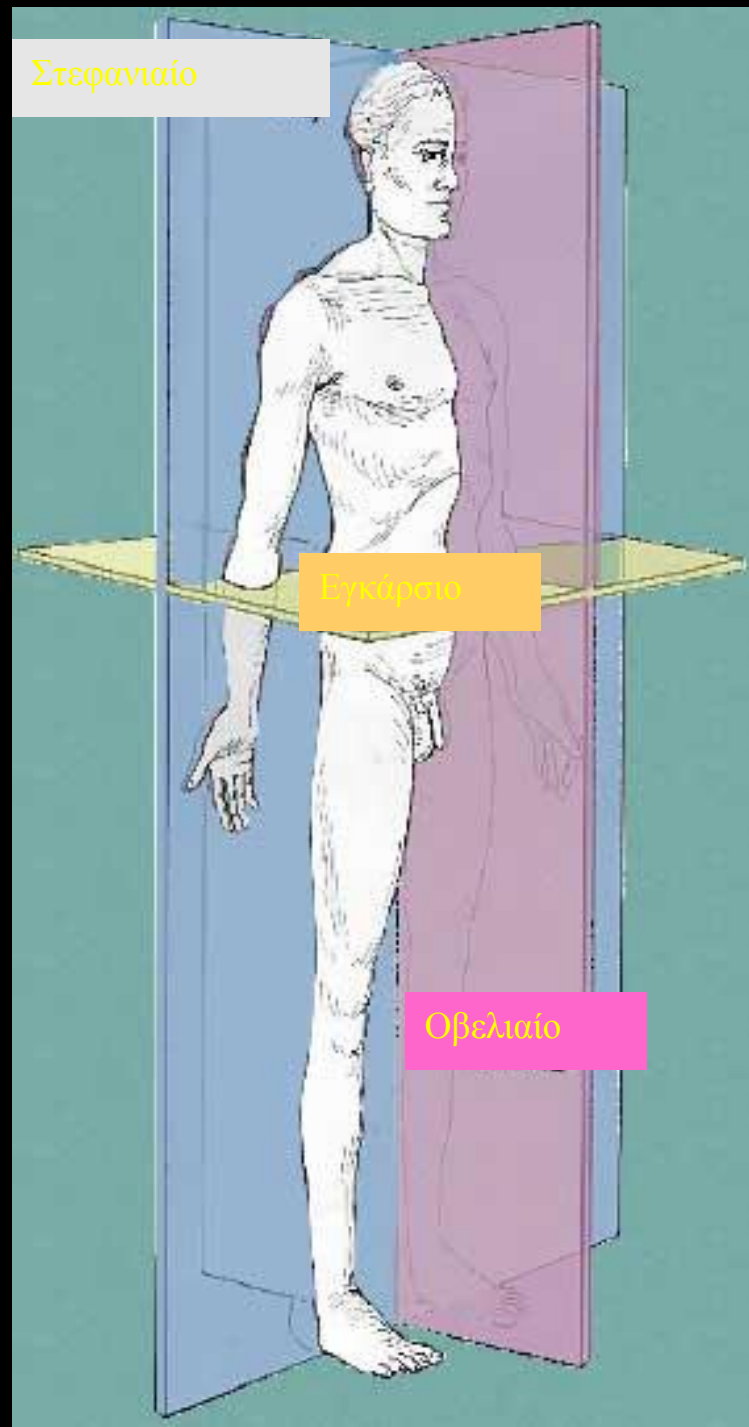

Στεφανιαίο

Εγκάρσιο

Οβελιαίο









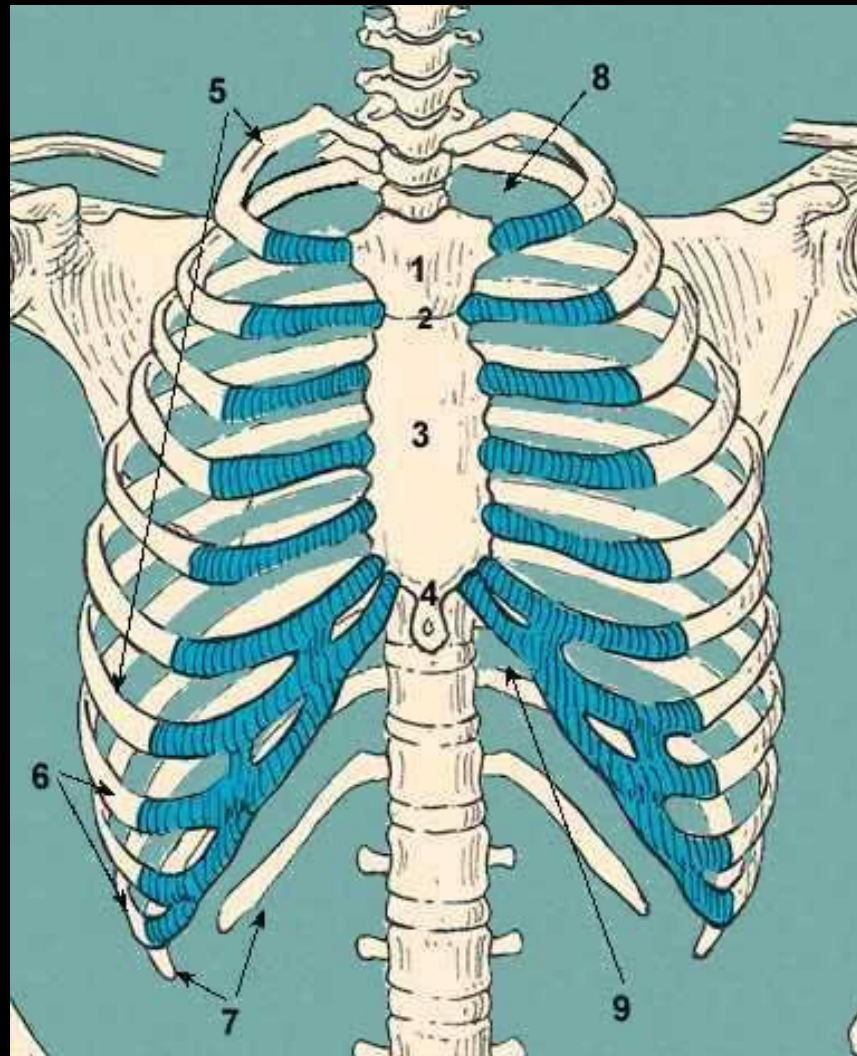

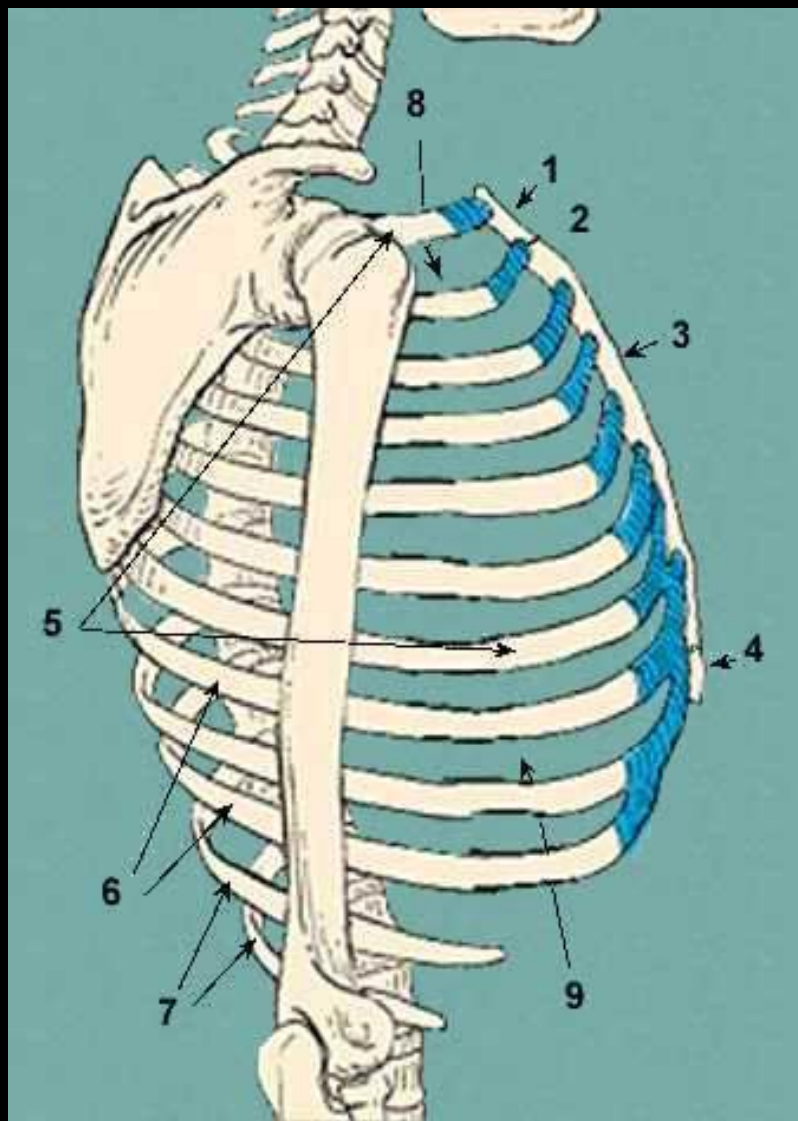

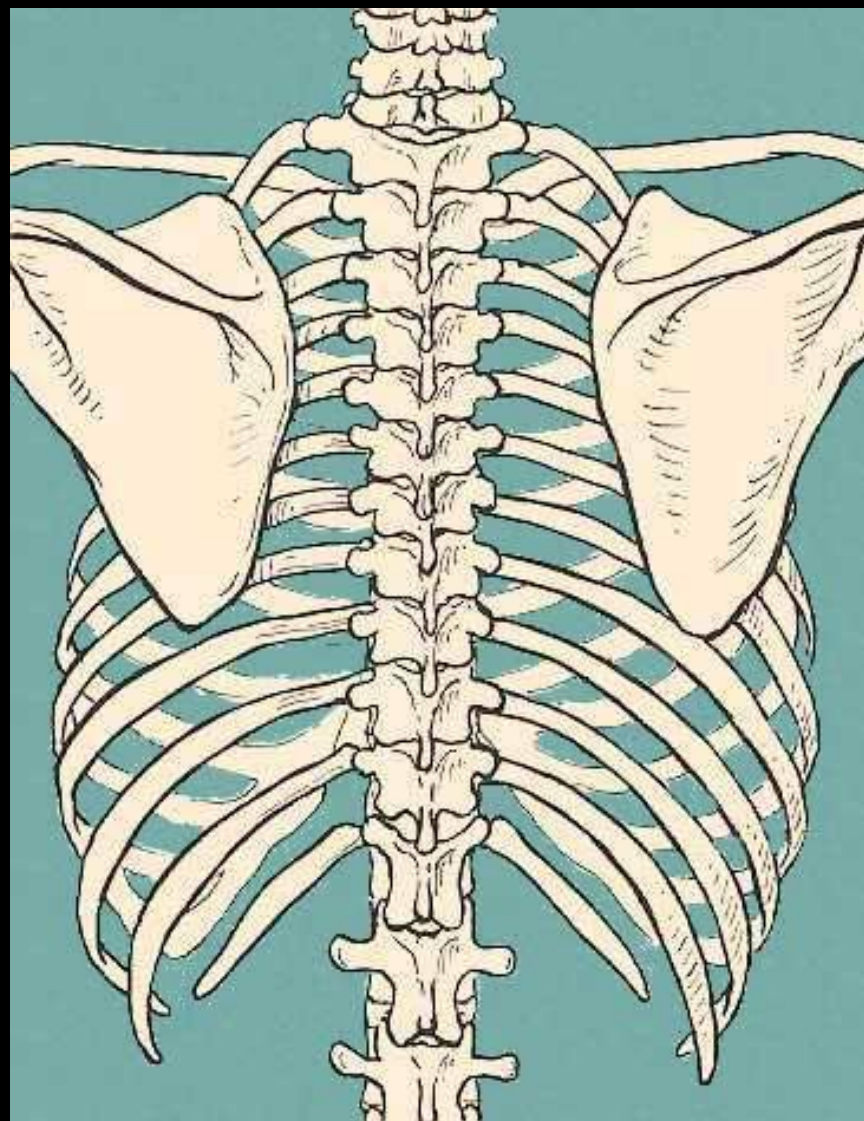

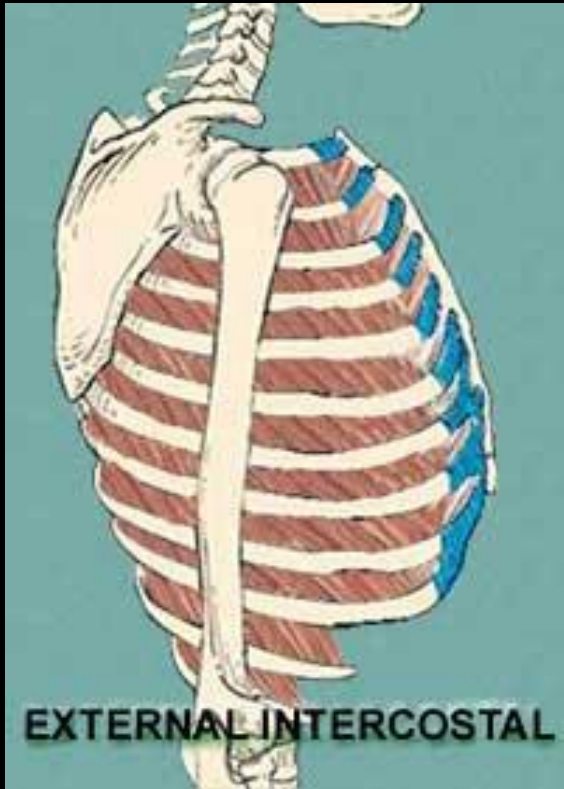

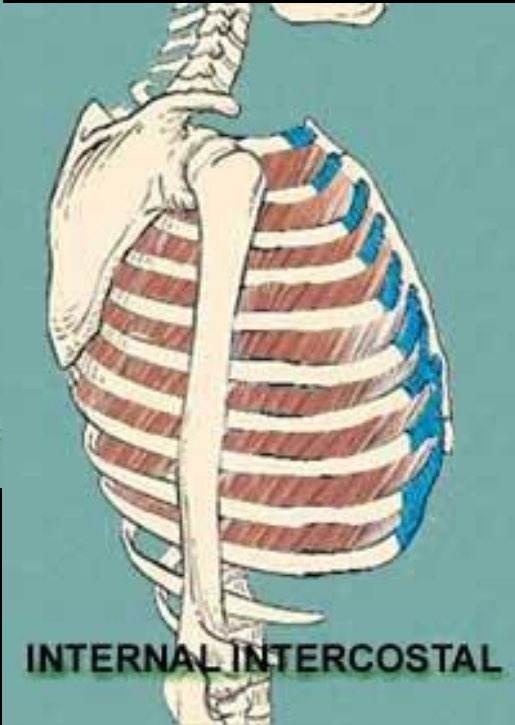

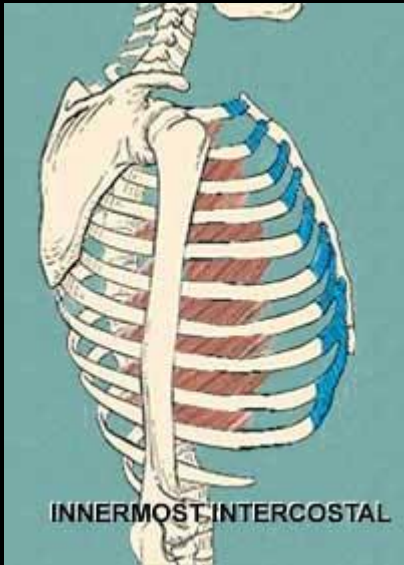

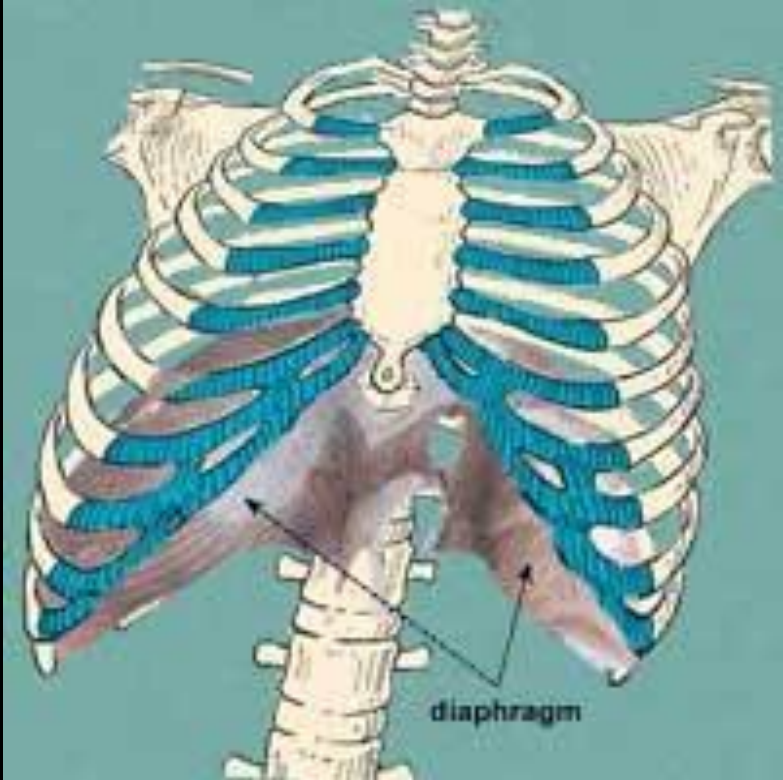

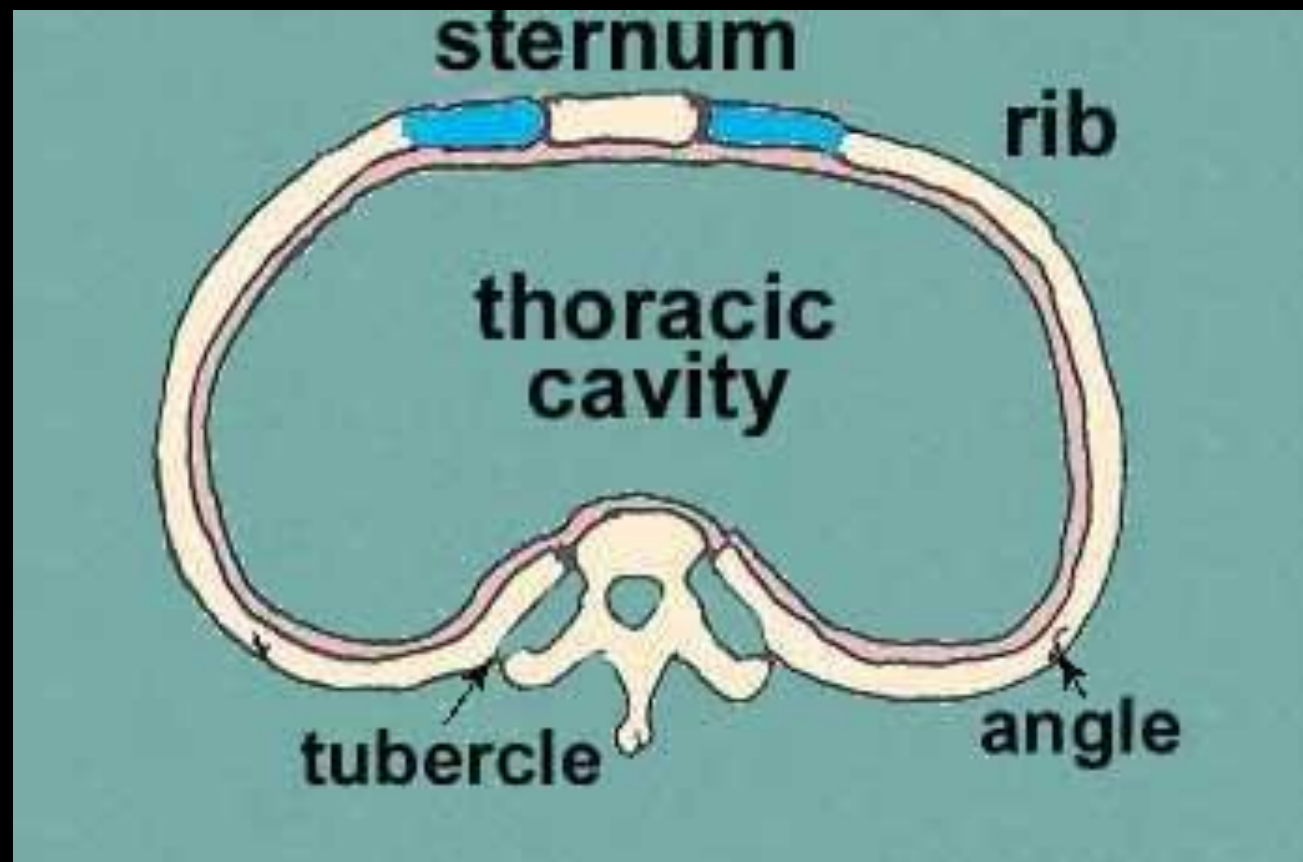

Κορυφαίος
υπεζωκότης

Υπεζωκότης
μεσοθωρακίου

Πλευρικός
υπεζωκότης

Διαφραγματικός
Υπεζωκότης





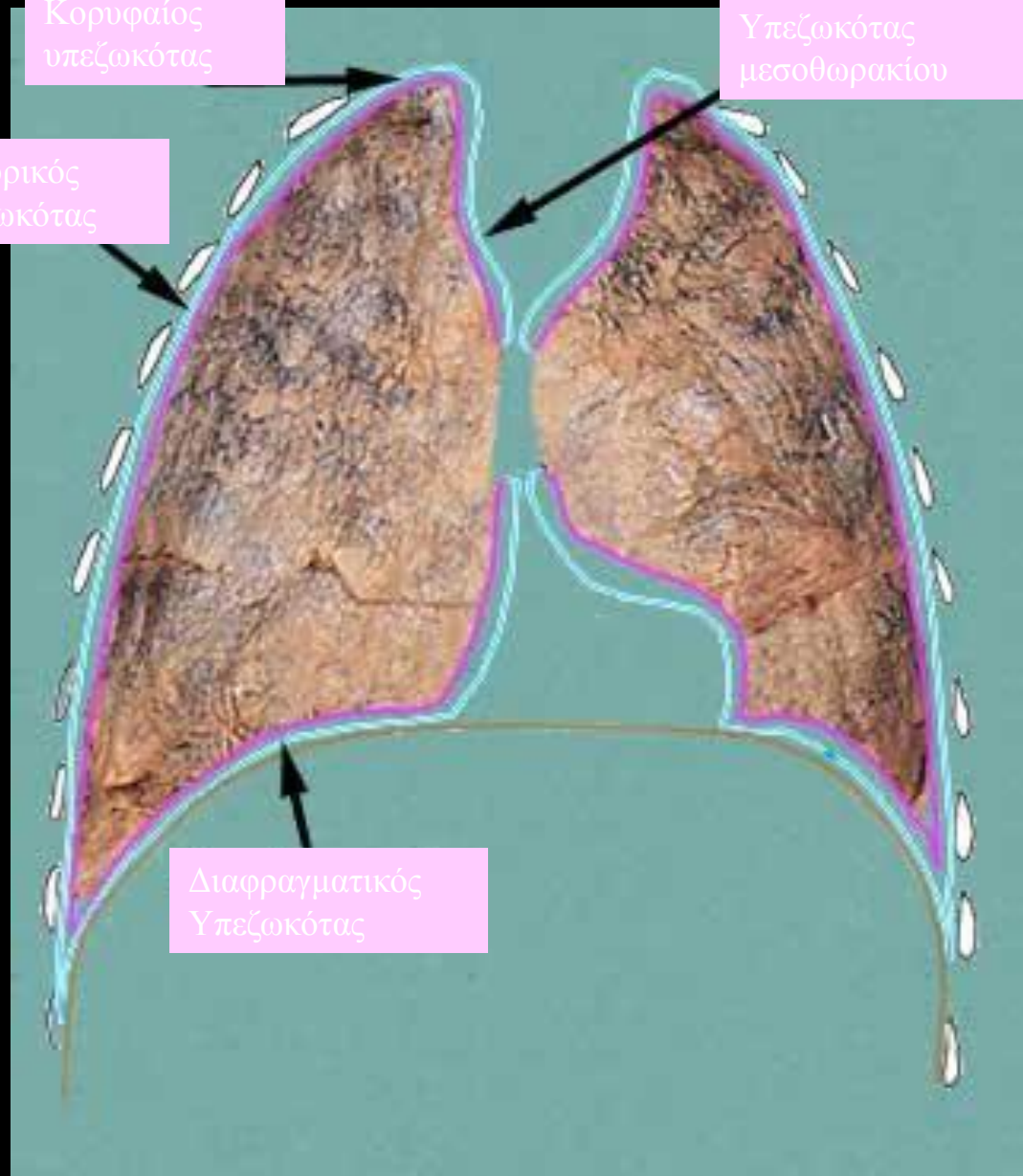

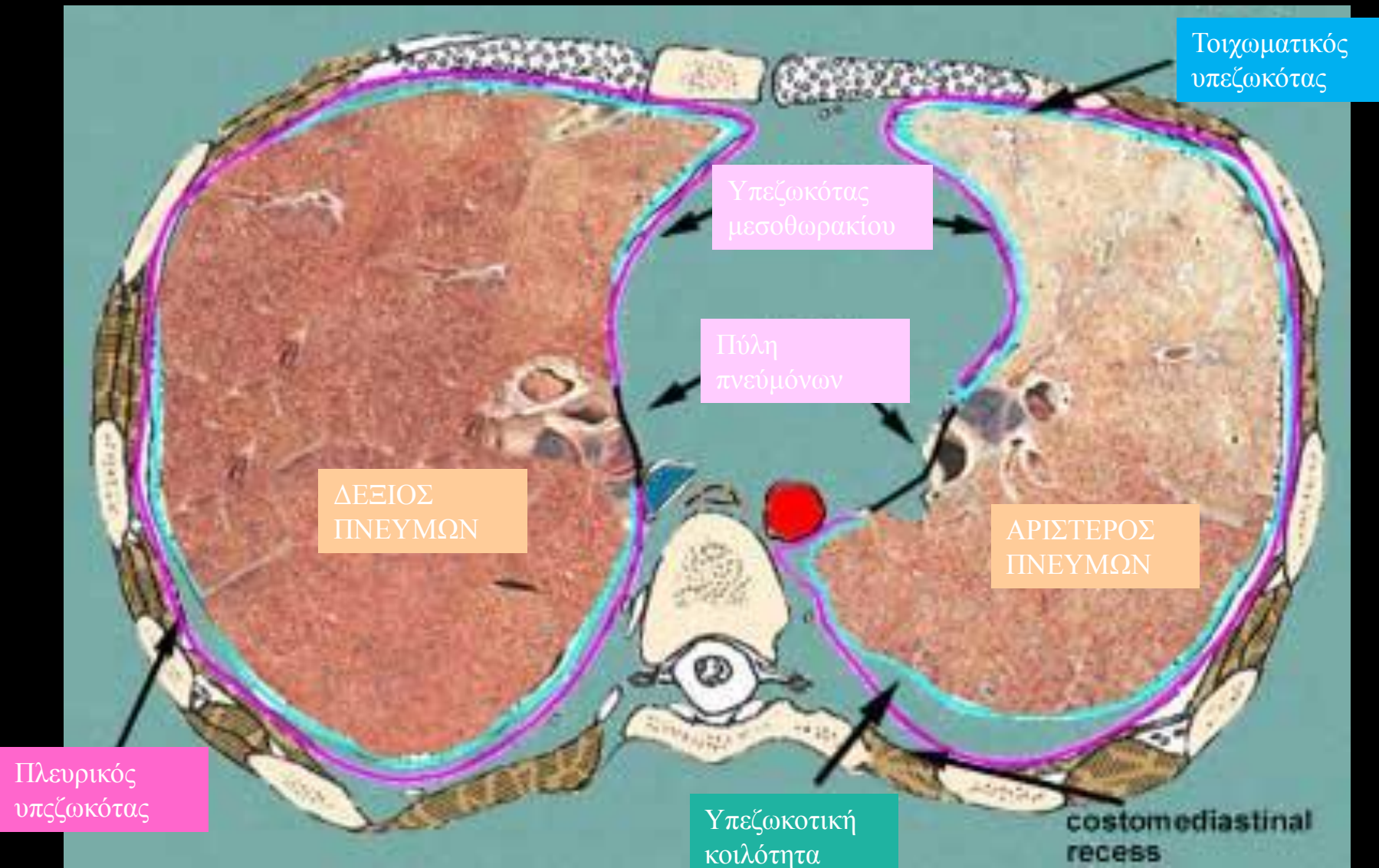

ΔΕΞΙΟΣ
ΠΝΕΥΜΟΝΑΣ

Ανω
λοβός

κάτω
λοβός

Μέσος
λοβός

ΑΡΙΣΤΕΡΟΣ
ΠΝΕΥΜΟΝΑΣ

Ανω
λοβός

κάτω
λοβός

γλωσσίδα



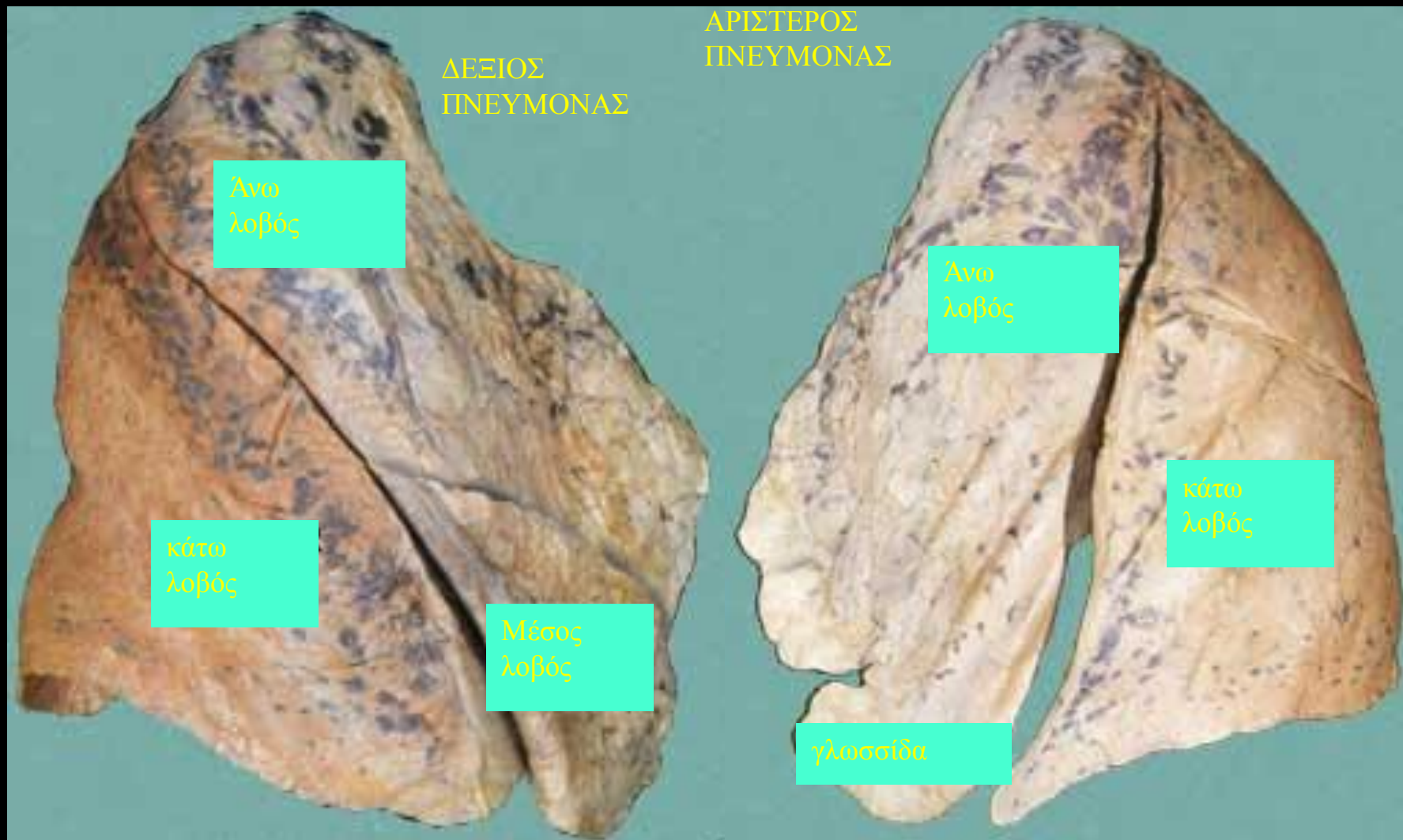

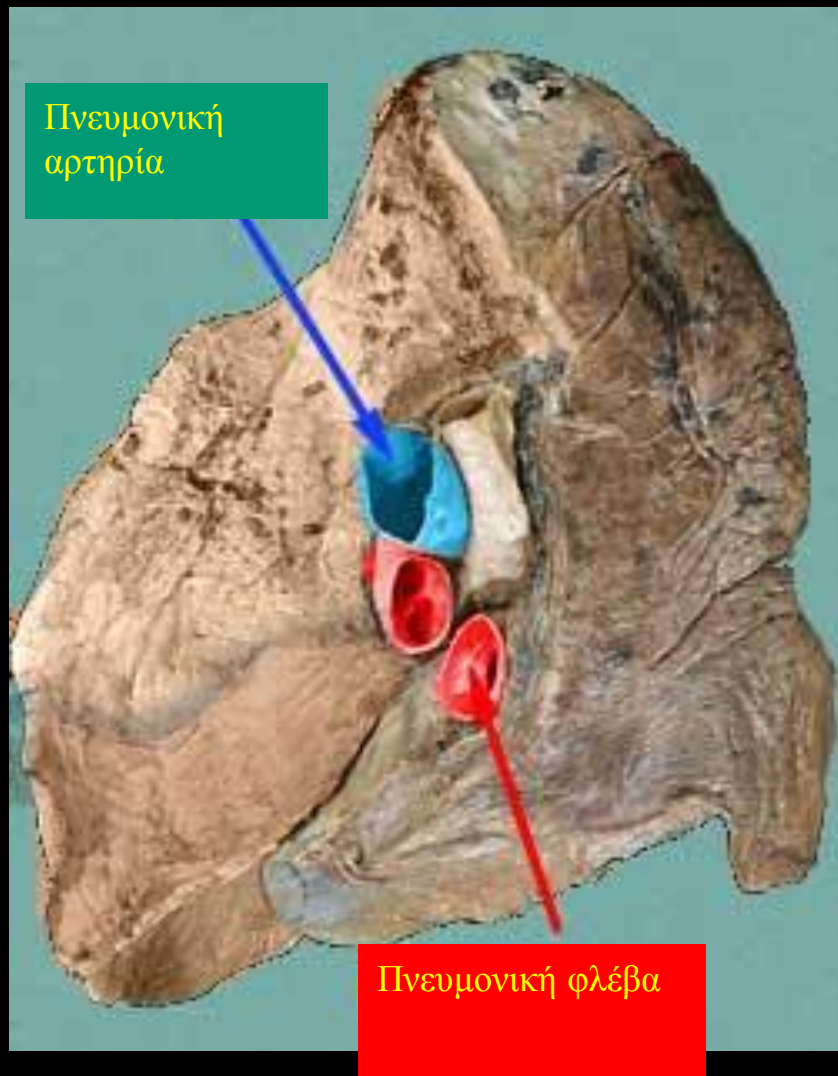

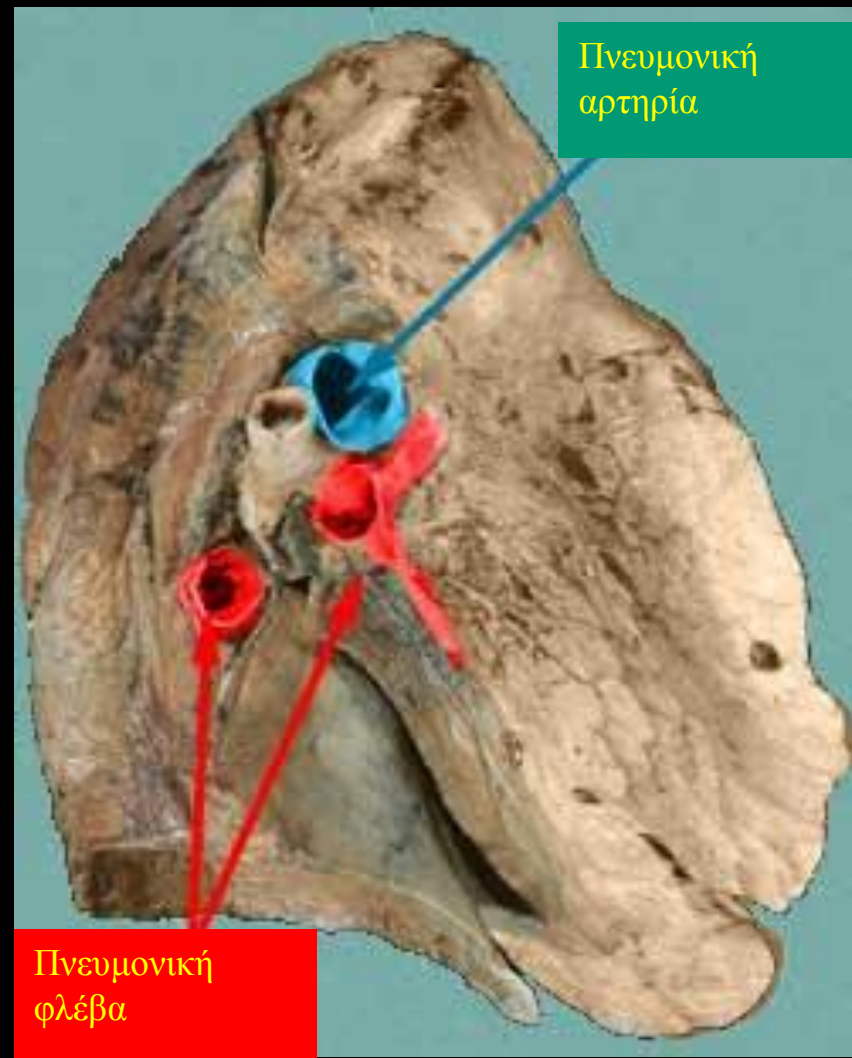

Υποπλευρική
περιτονία

Θωρακικό
τοίχωμα

Τοιχωματικός Υπεζωκότας
Υγρό
Σπλαχνικός Υπεζωκότας

Κυψελίδες





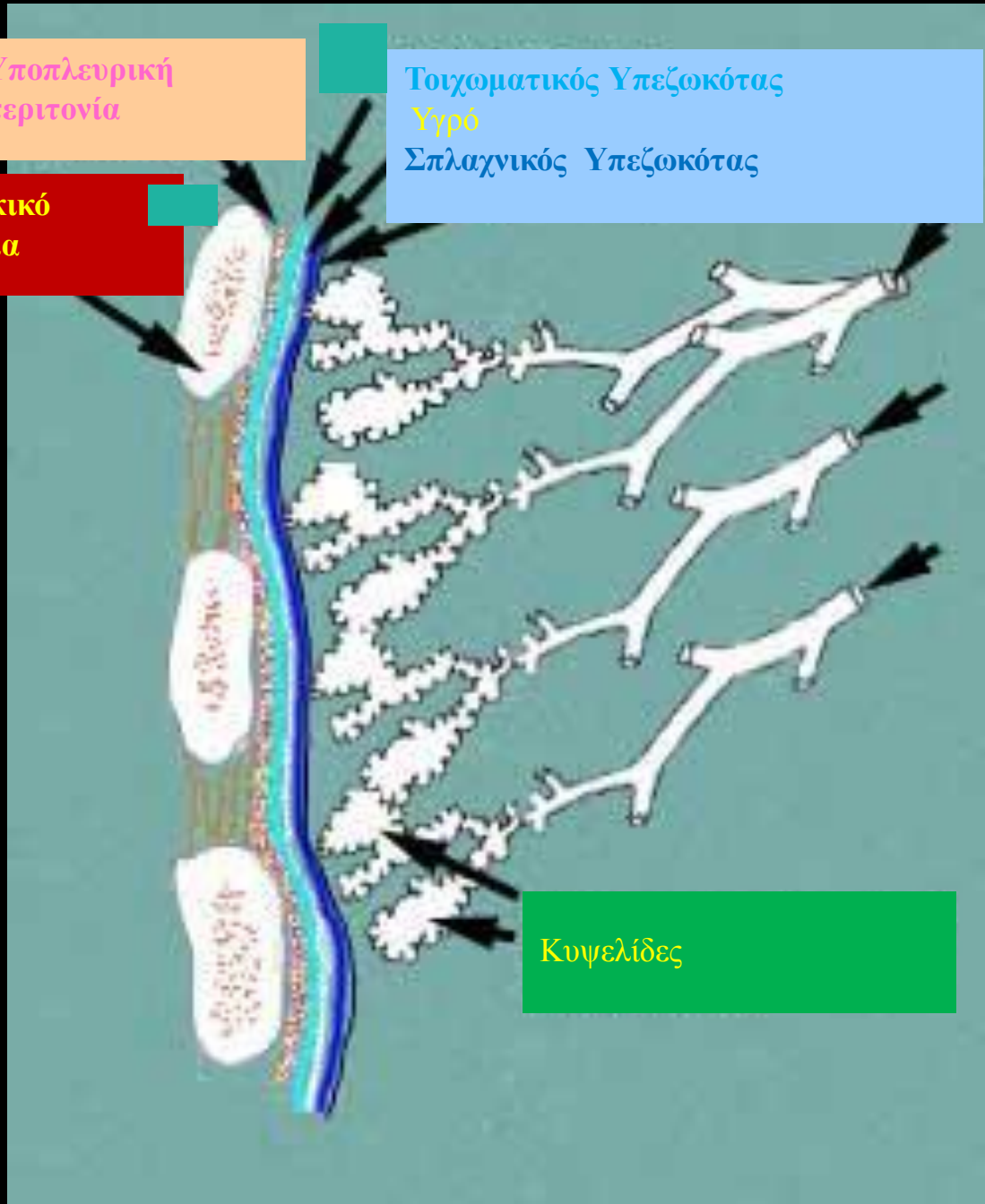

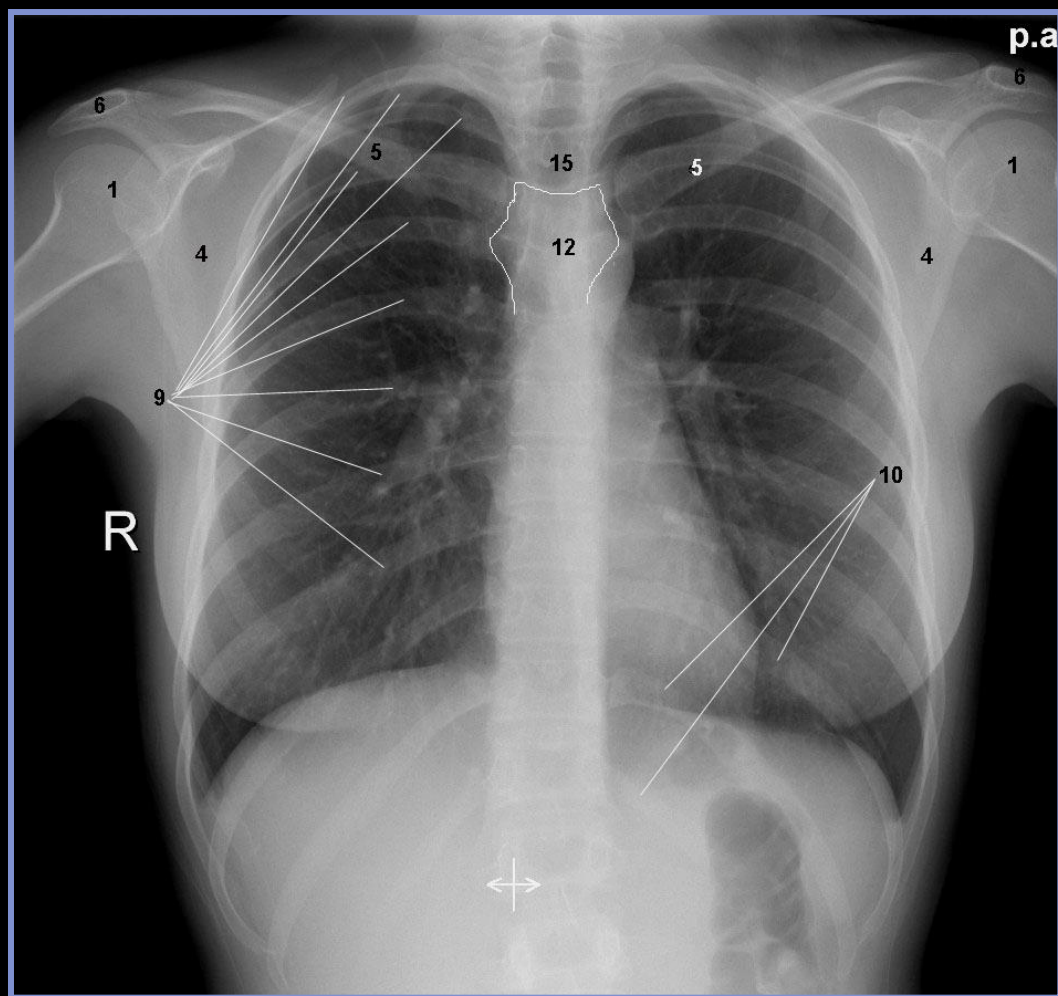

Να δείξετε τις υποκλείδιες αρτηρίες

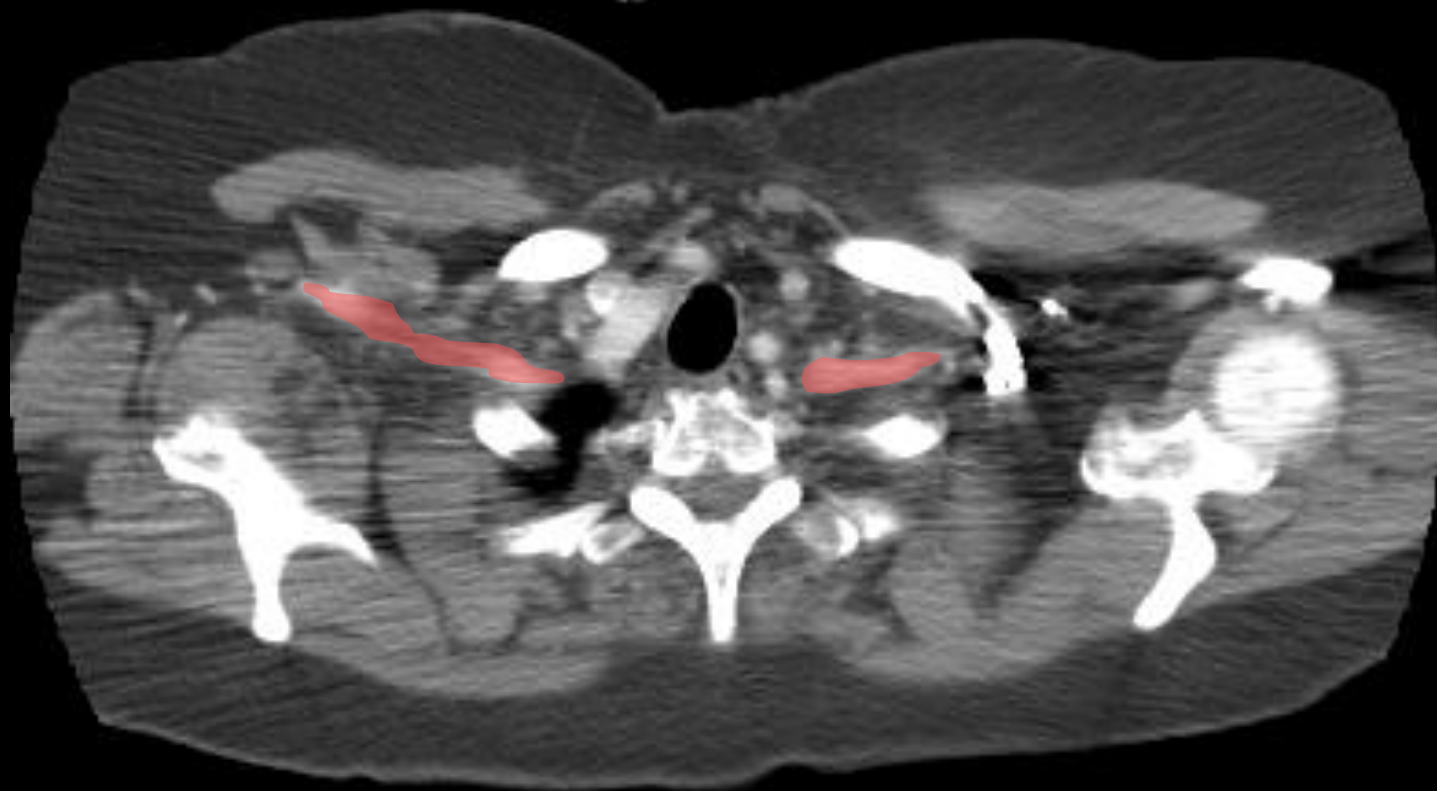

Η δεξιά υποκλείδια αρτηρία όπως βγαίνει από τη βραχιοκεφαλική



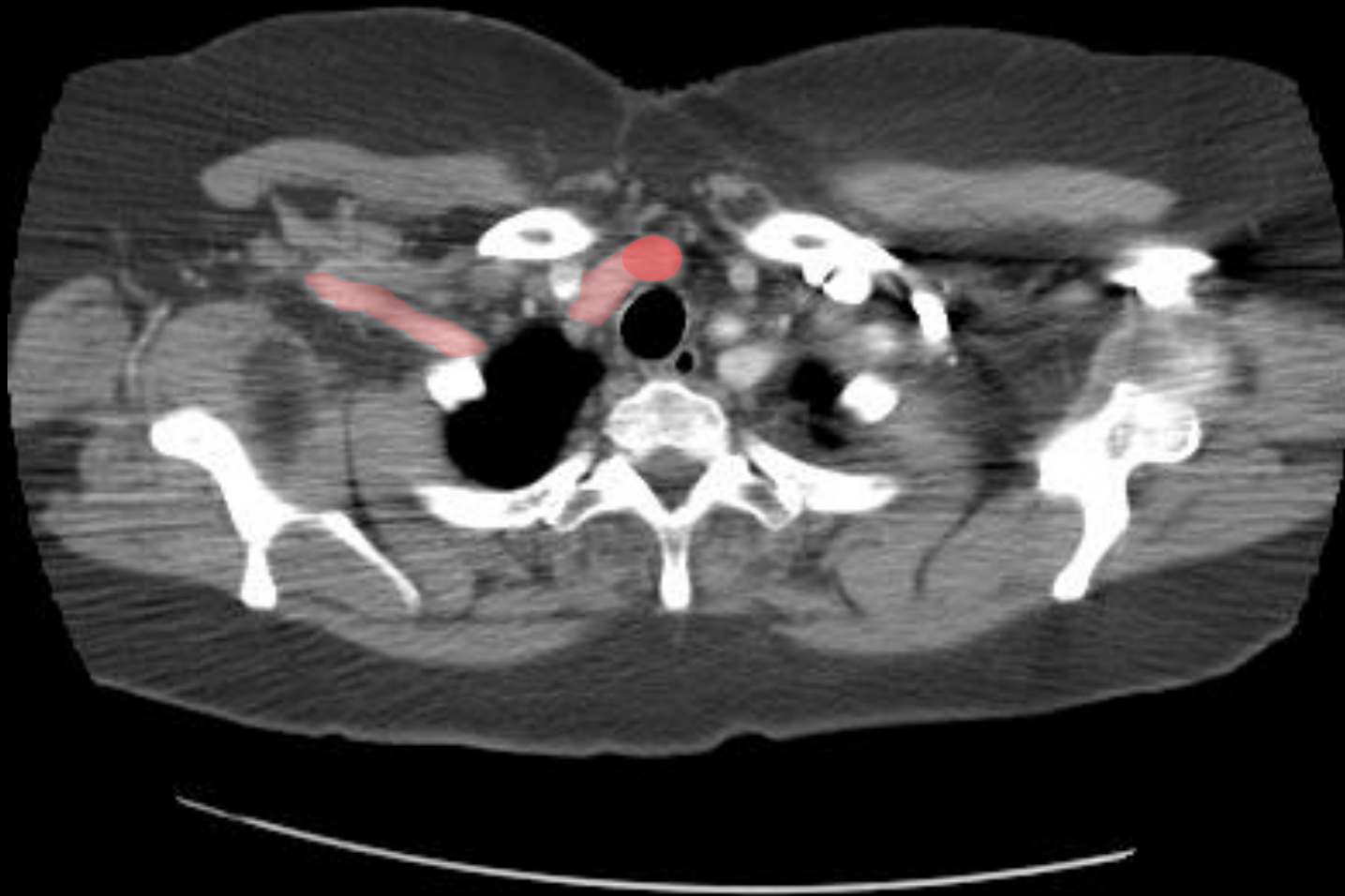

Ποιές είναι οι δομές που περιέχουν αέρα

Κορυφή πνεύμονα
τραχεία
οισοφάγος

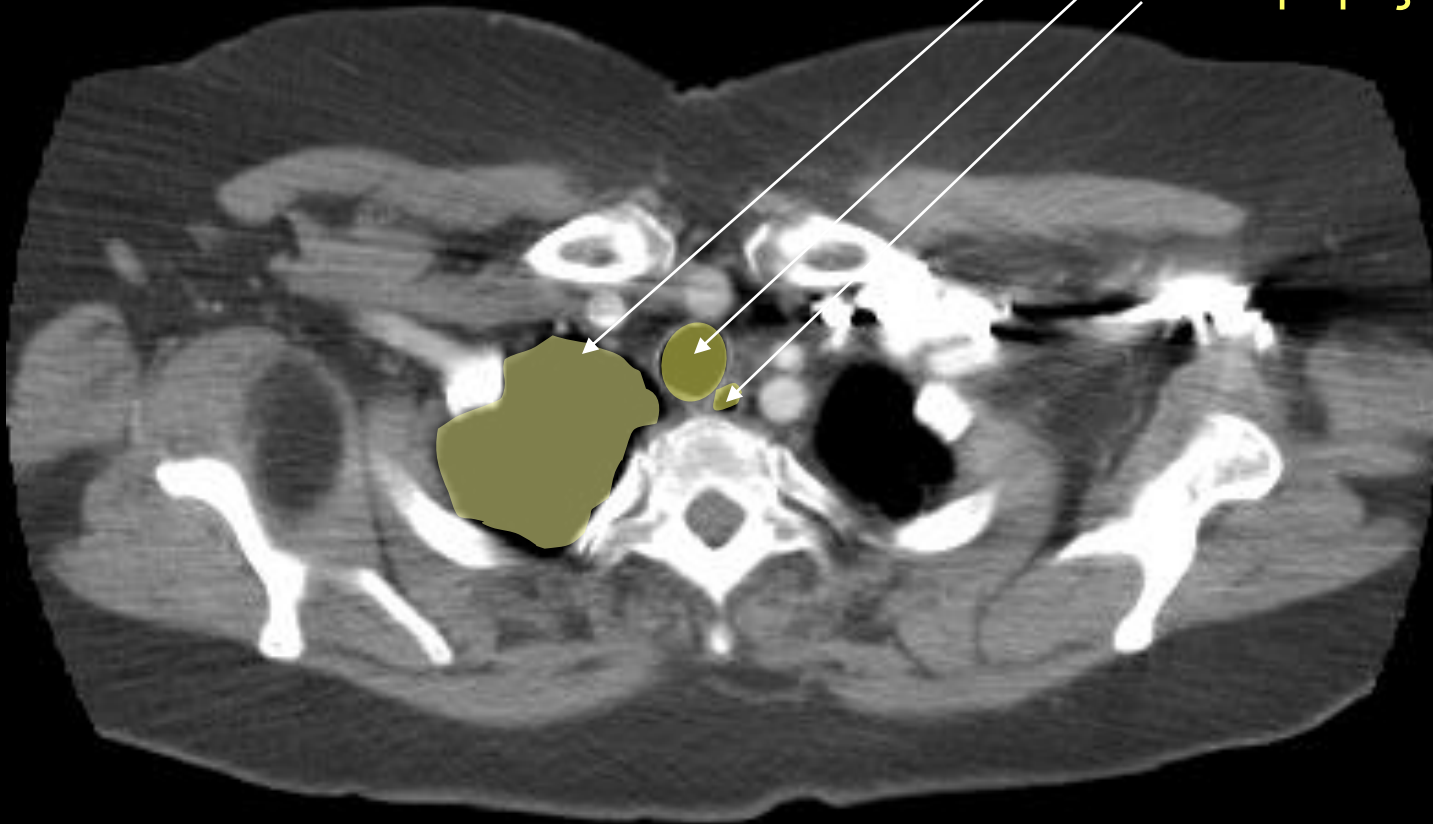

Σκιαγραφικό στην αρ. υποκλείδια
φλέβα



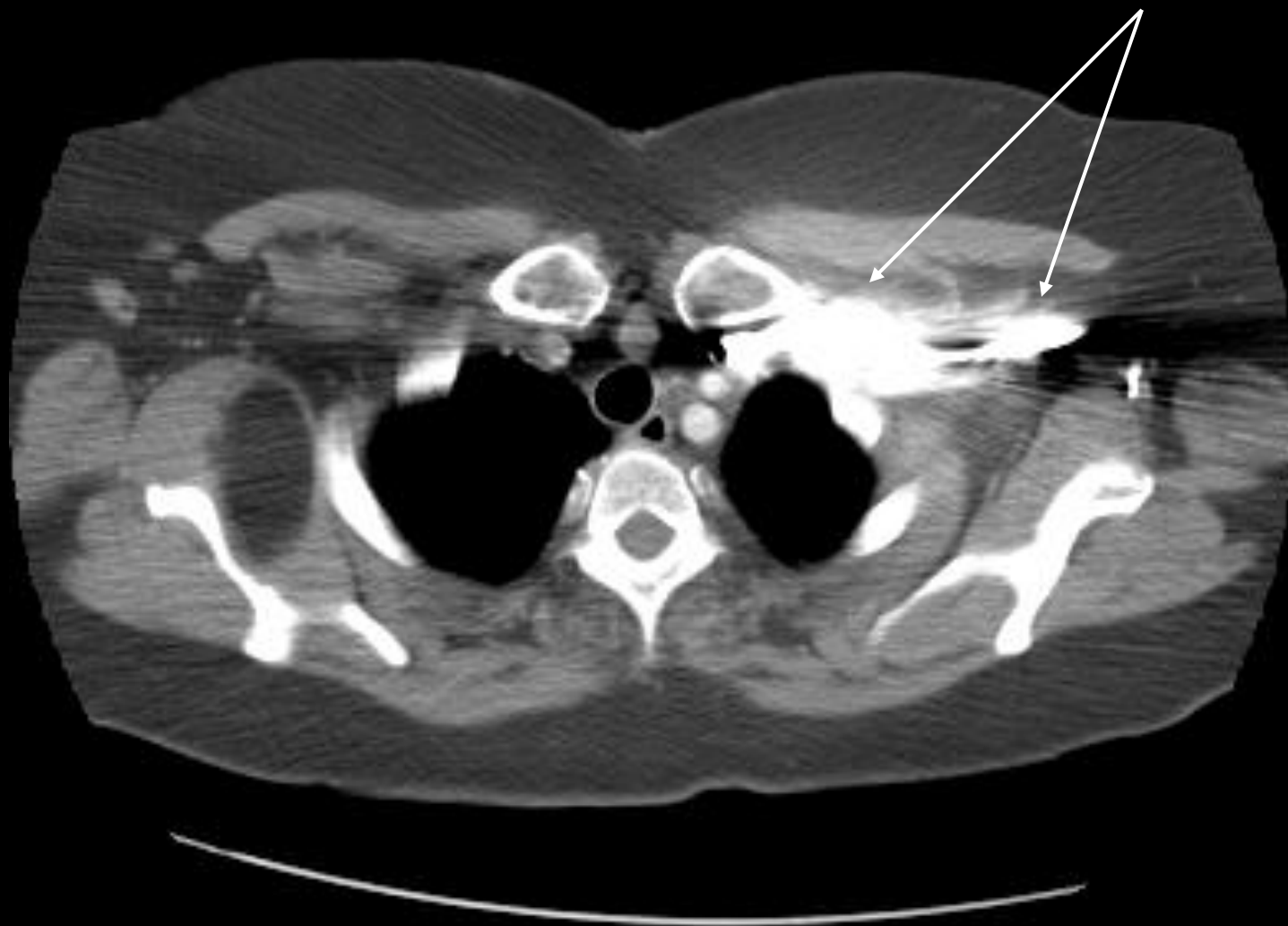

Να δείξετε τους 3 κλάδους
του αορτικού τόξου

Βραχιοκεφαλική αρτηρία
Αρ. κοινή καρωτίδα
Αρ. υποκλείδια αρτηρία



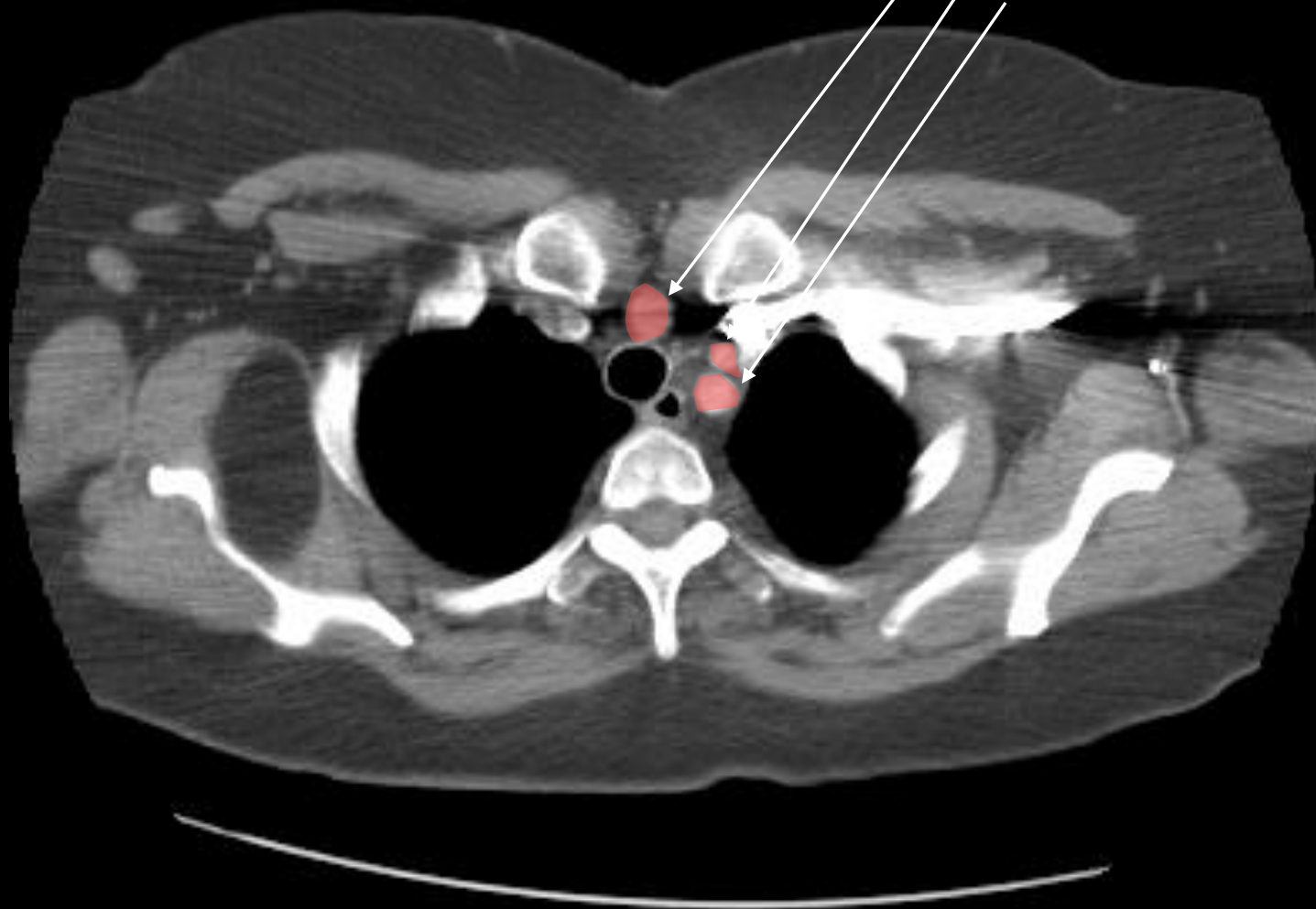

Παρεμπιπτόντως λίπωμα στο θωρακικό
τοίχωμα (συγκρίνετε την πυκνότητα με το
υποδόριο λίπος).



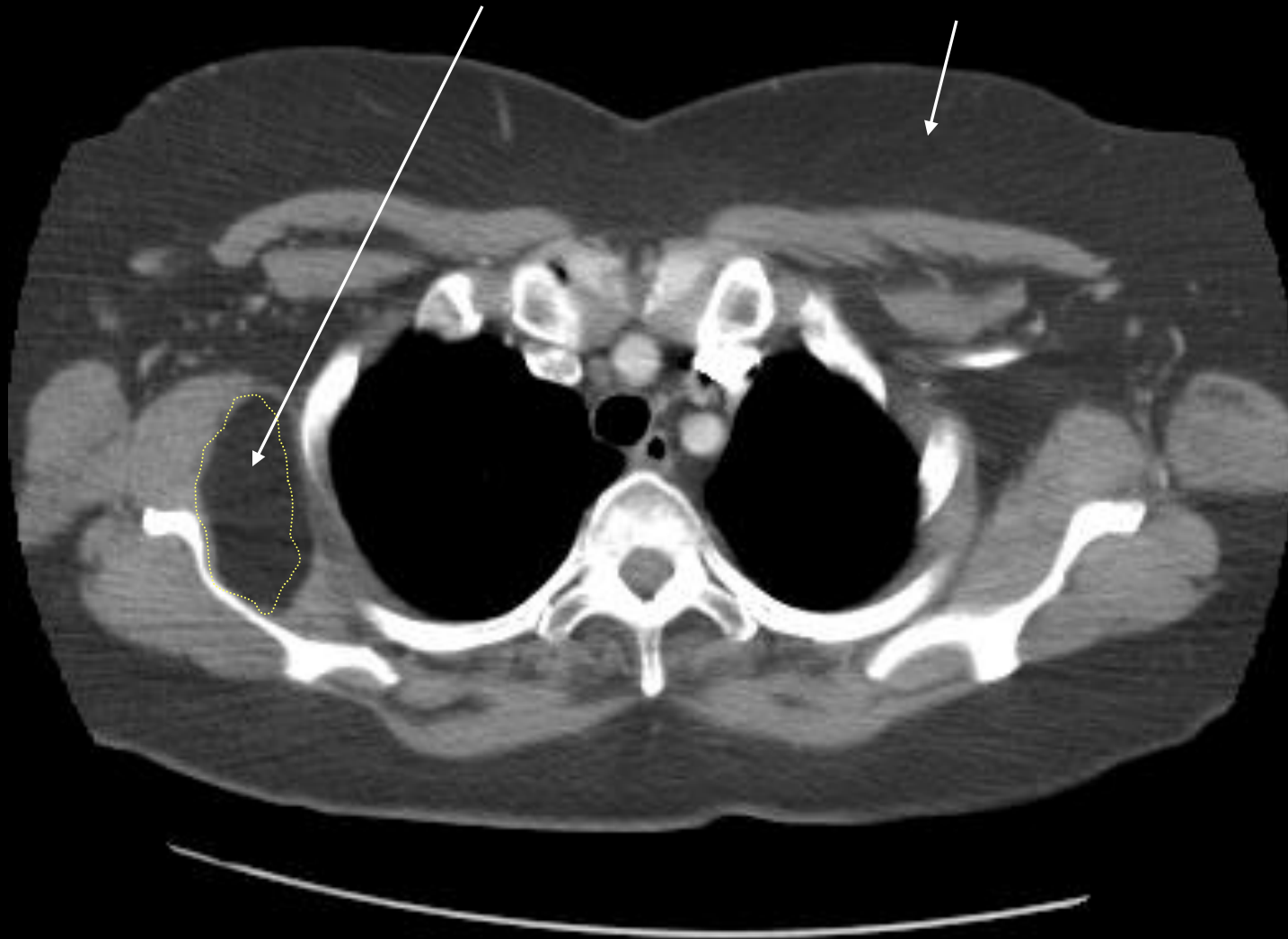

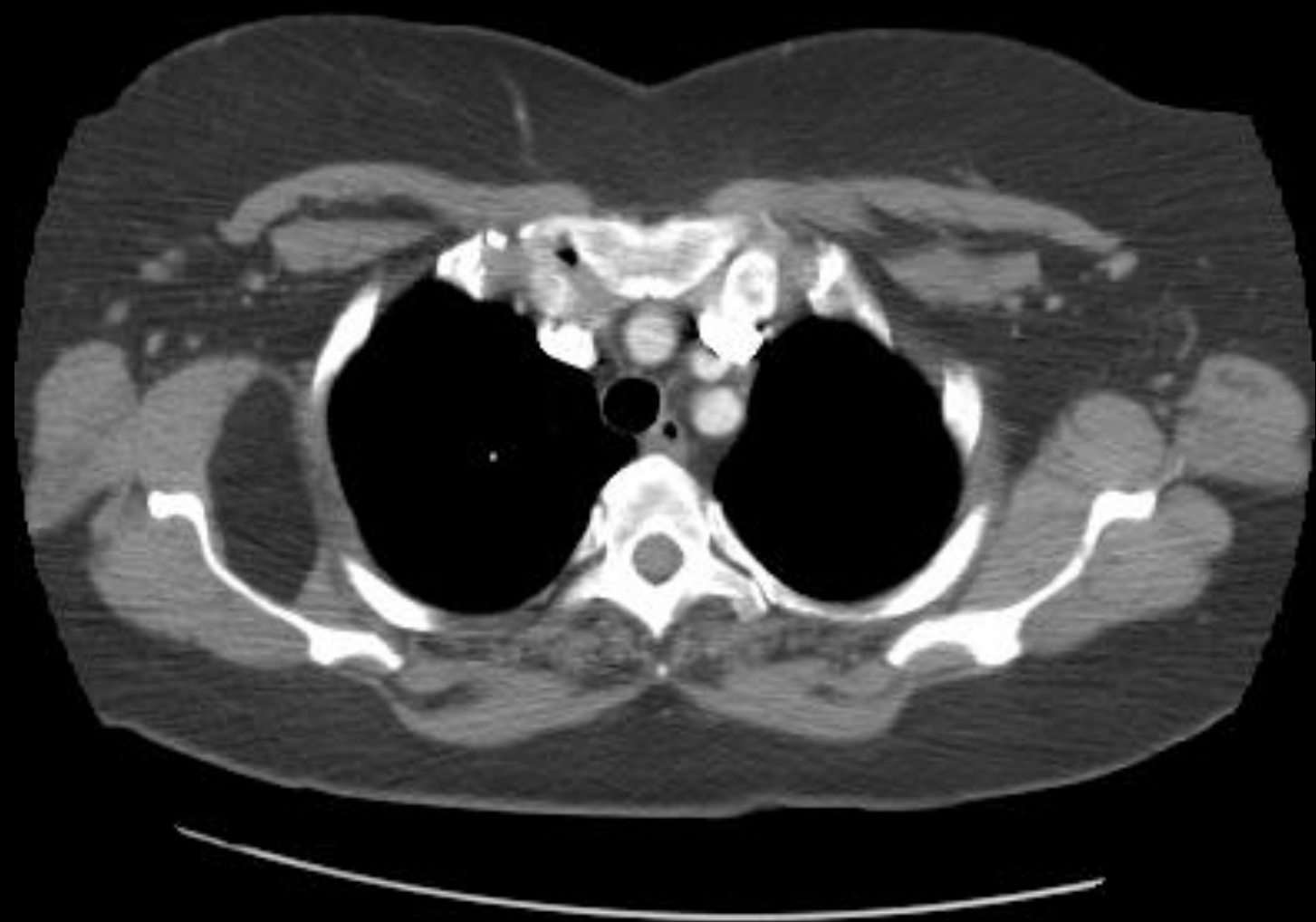

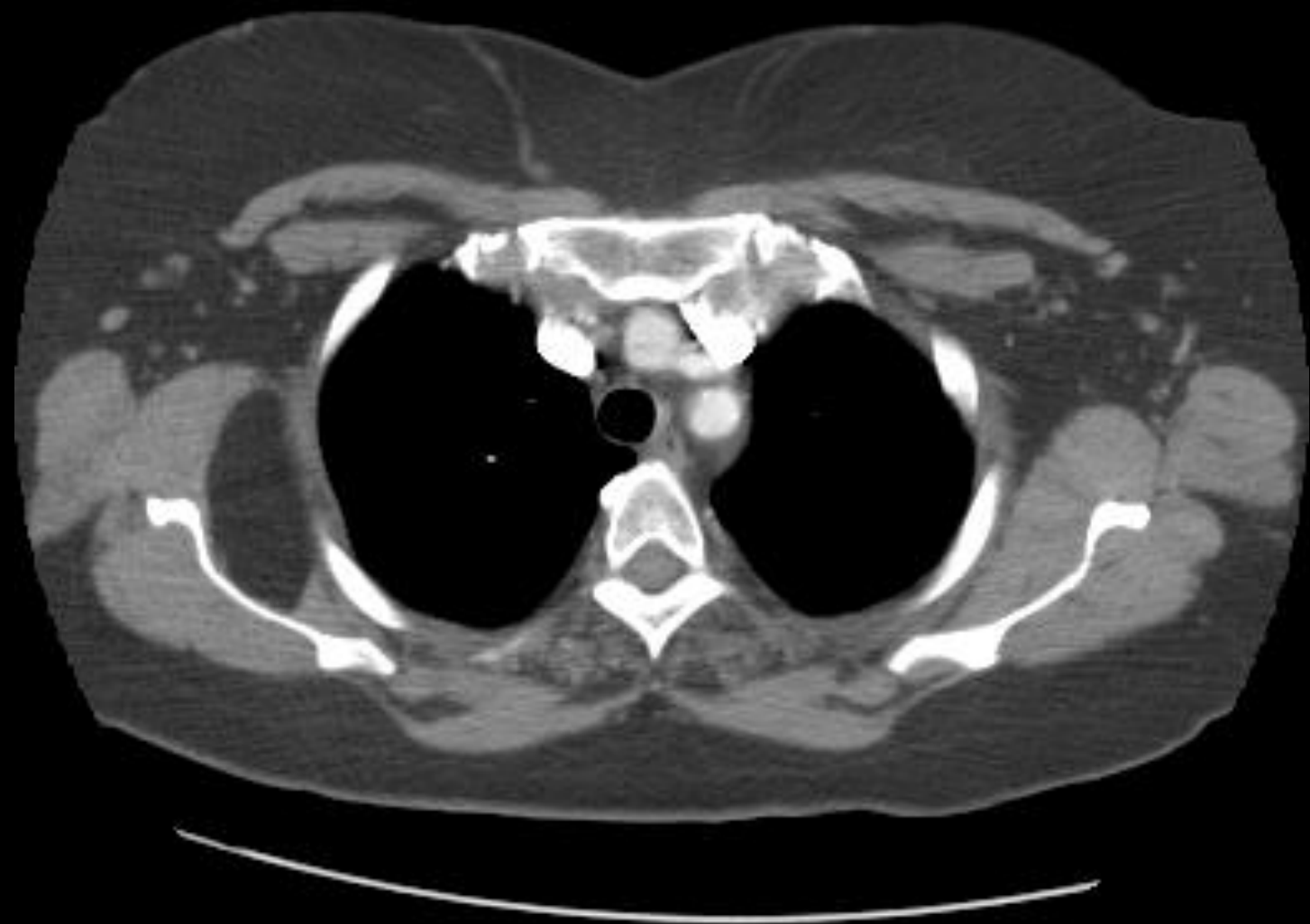

Αρ. βραχιοκεφαλική φλέβα αδειάζει στην άνω κοίλη



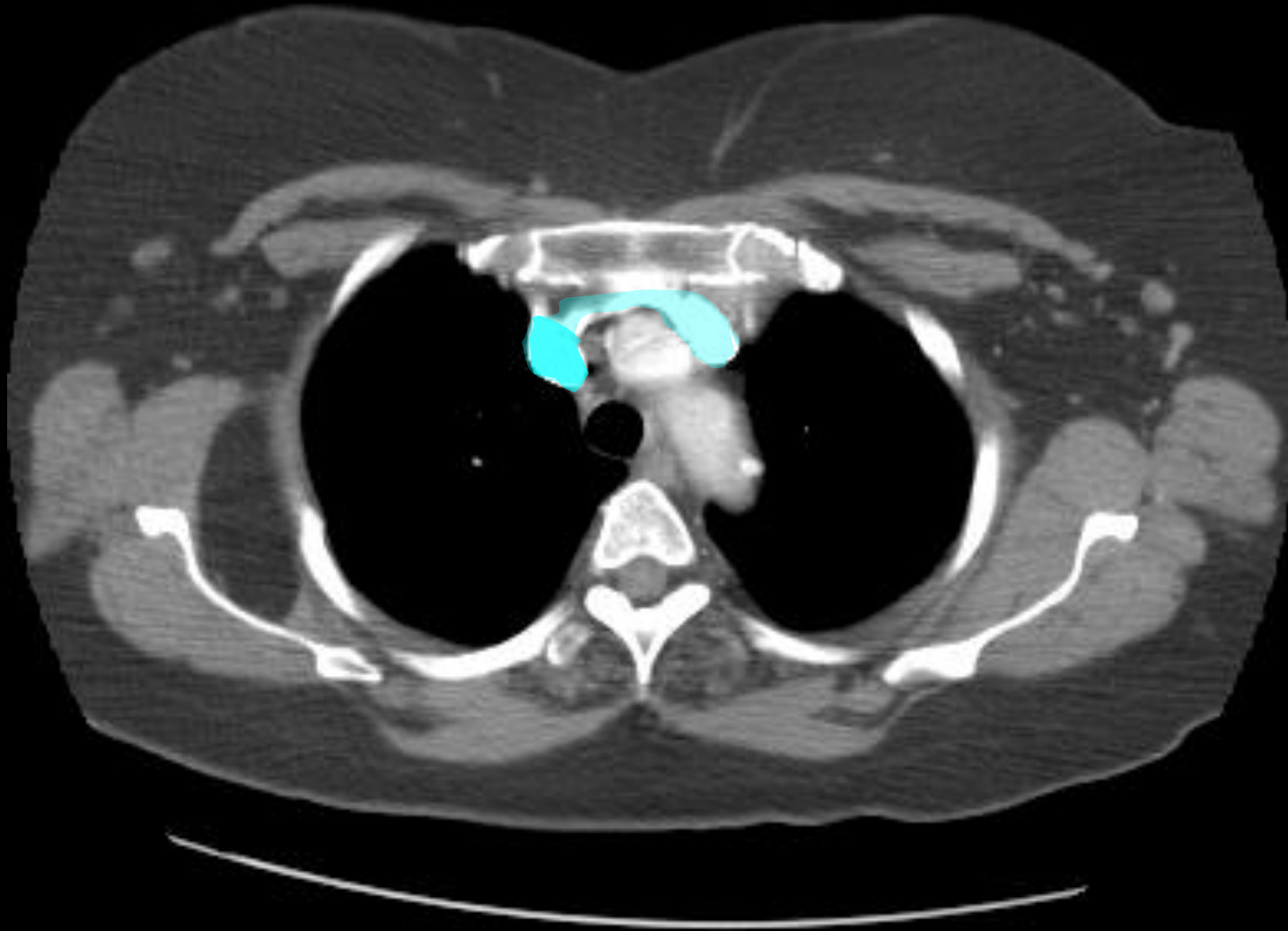

Αορτικό τόξο



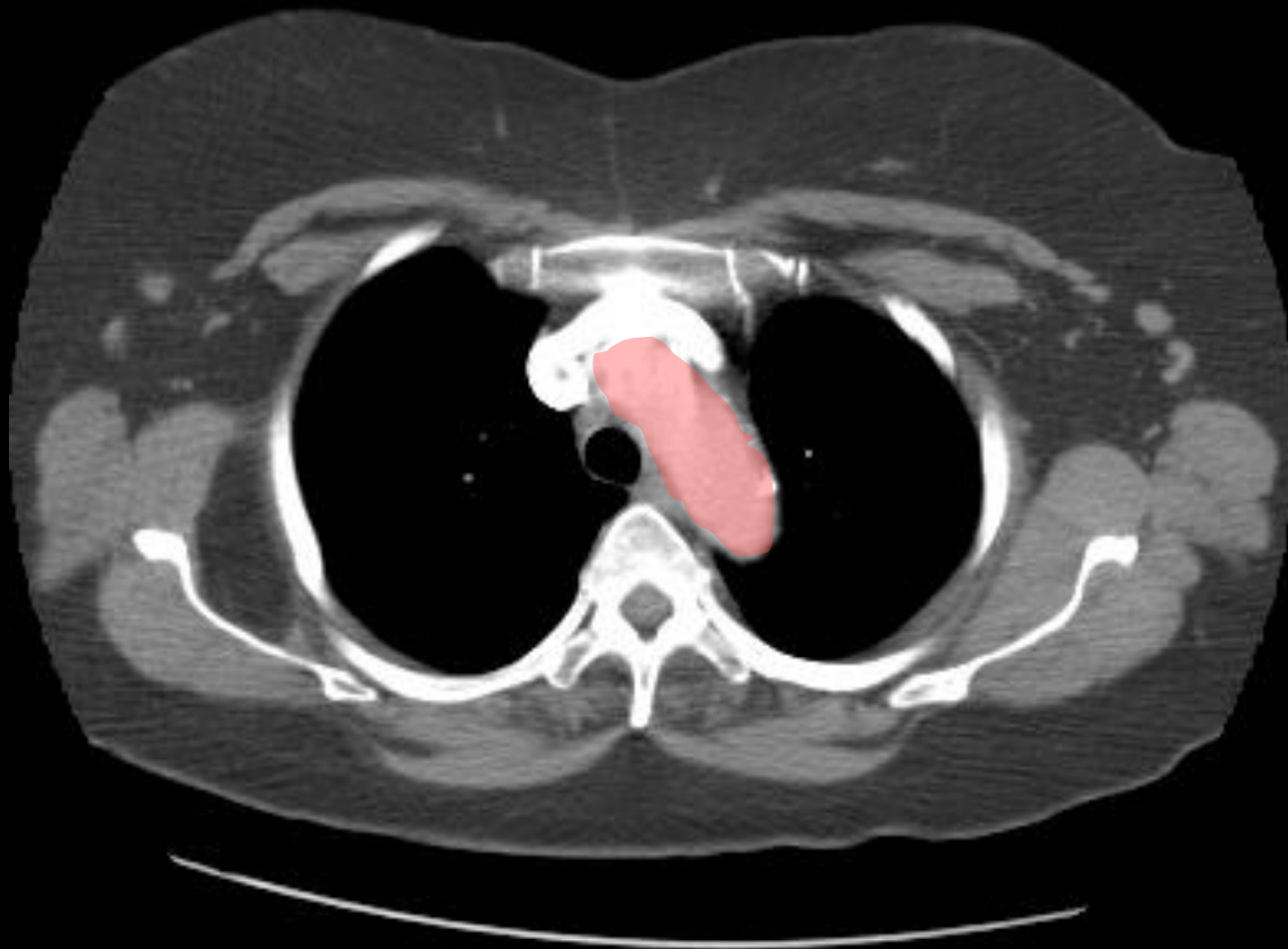

Δεξιοί μείζων και ελάσσων θωρακικοί μύες



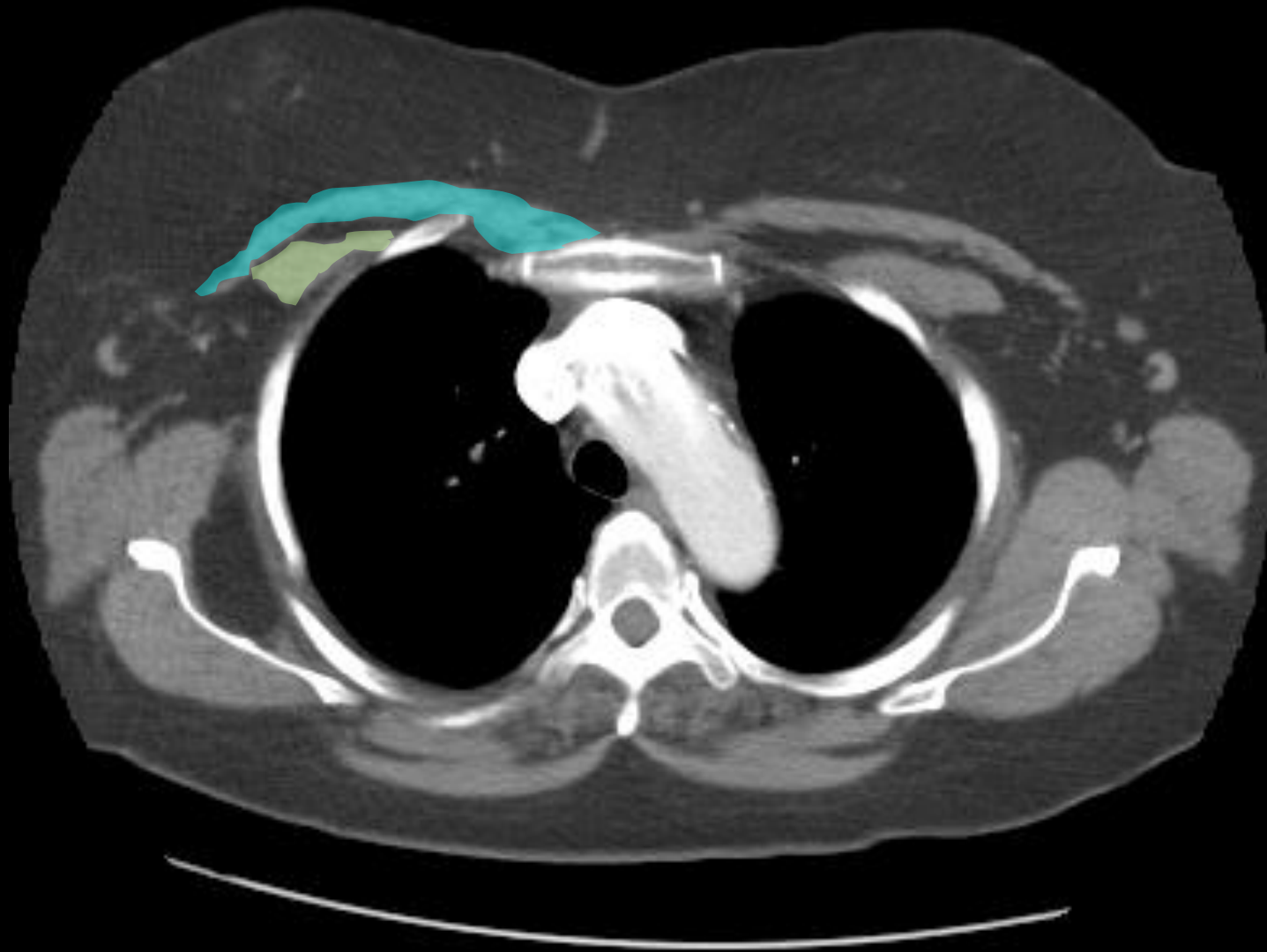

Άνω κοίλη φλέβα







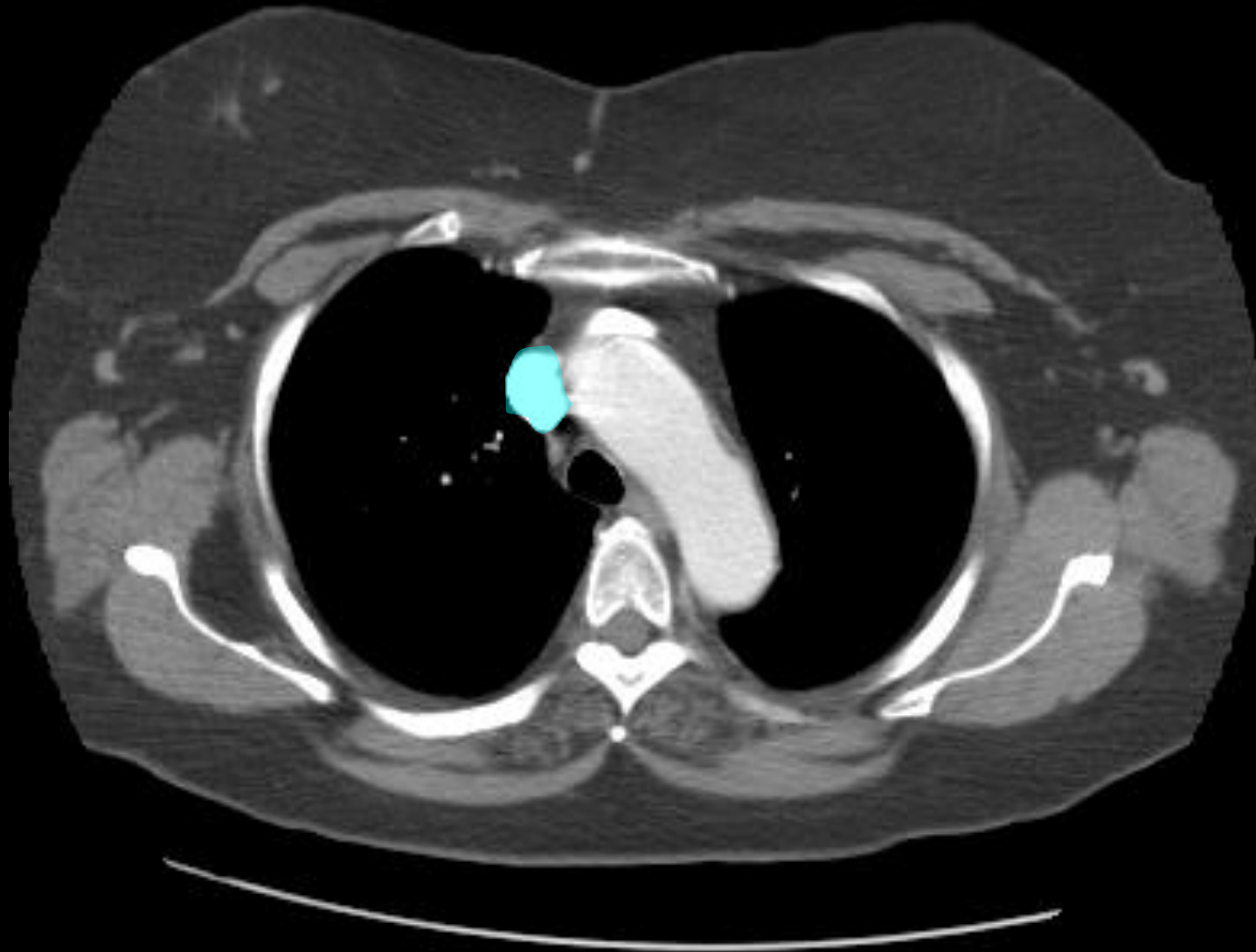

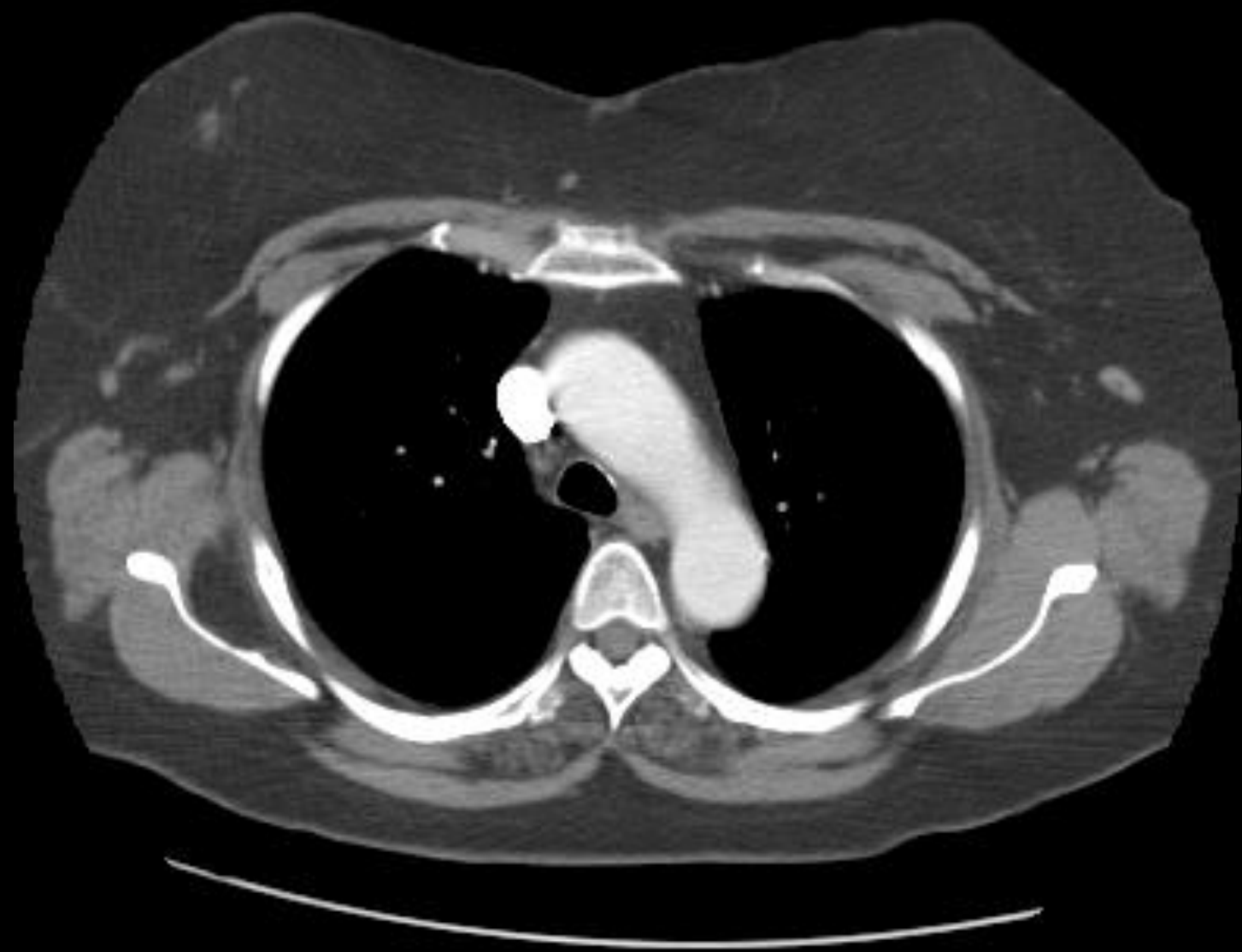

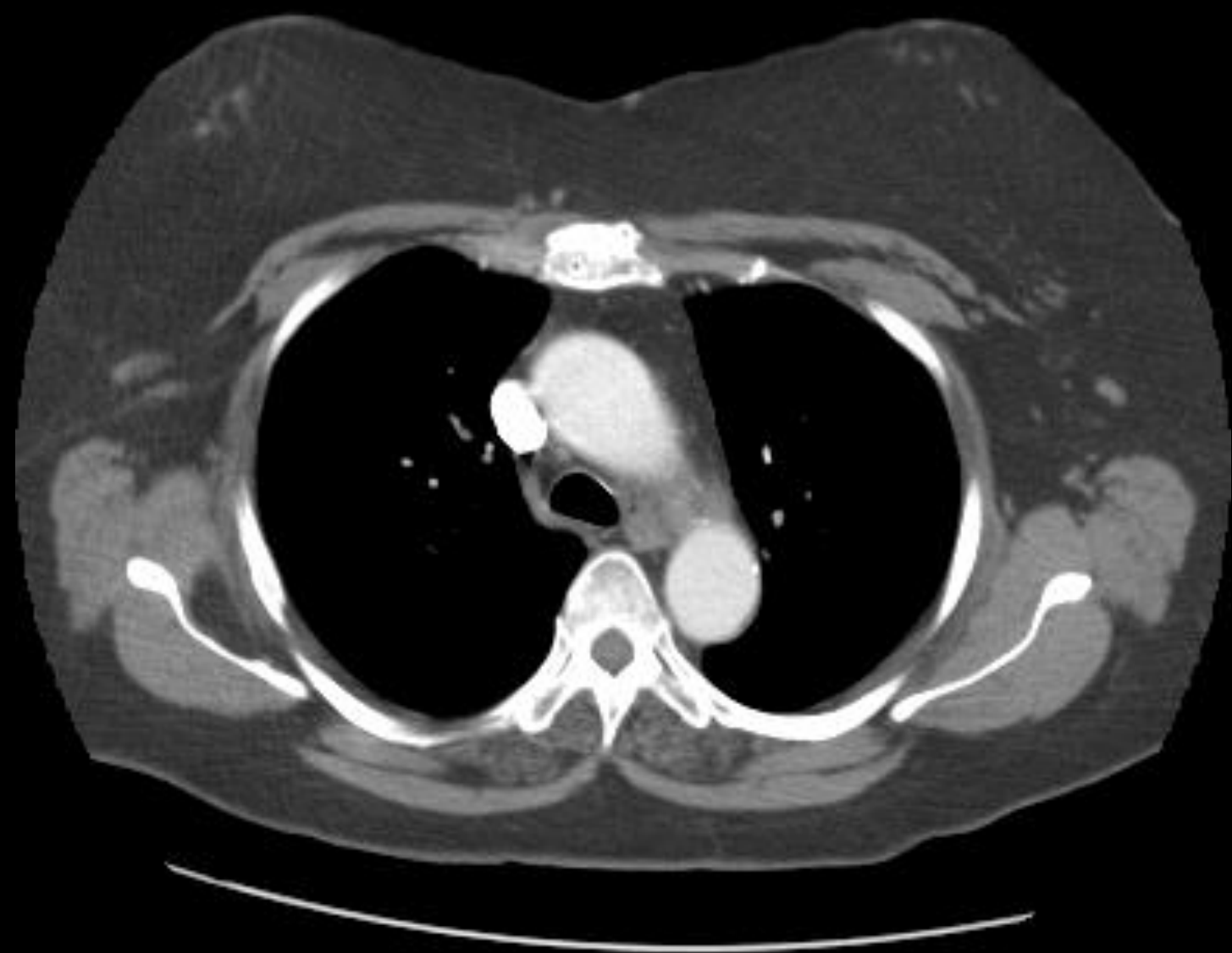

Τόξο της αζύγου φλεβός



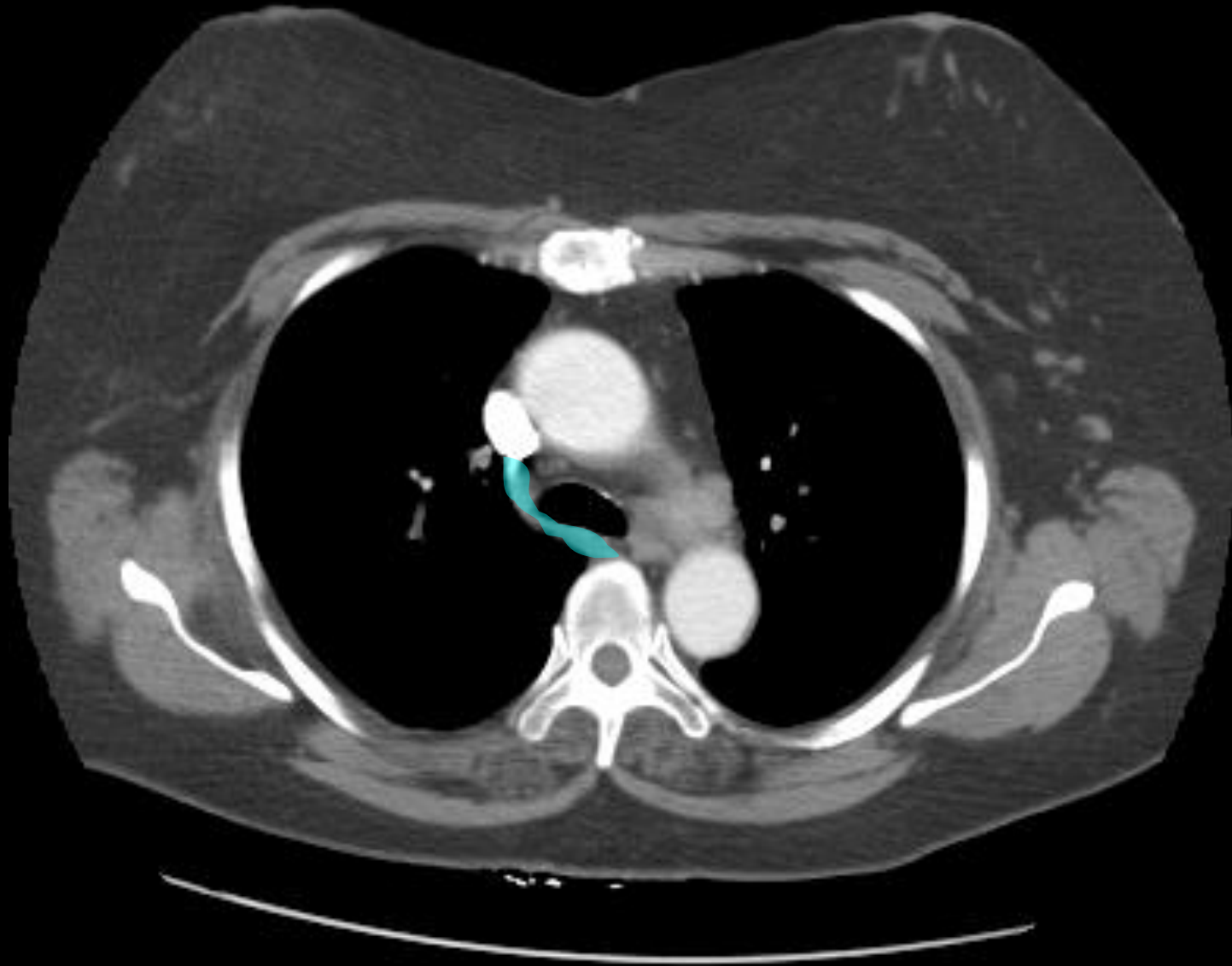

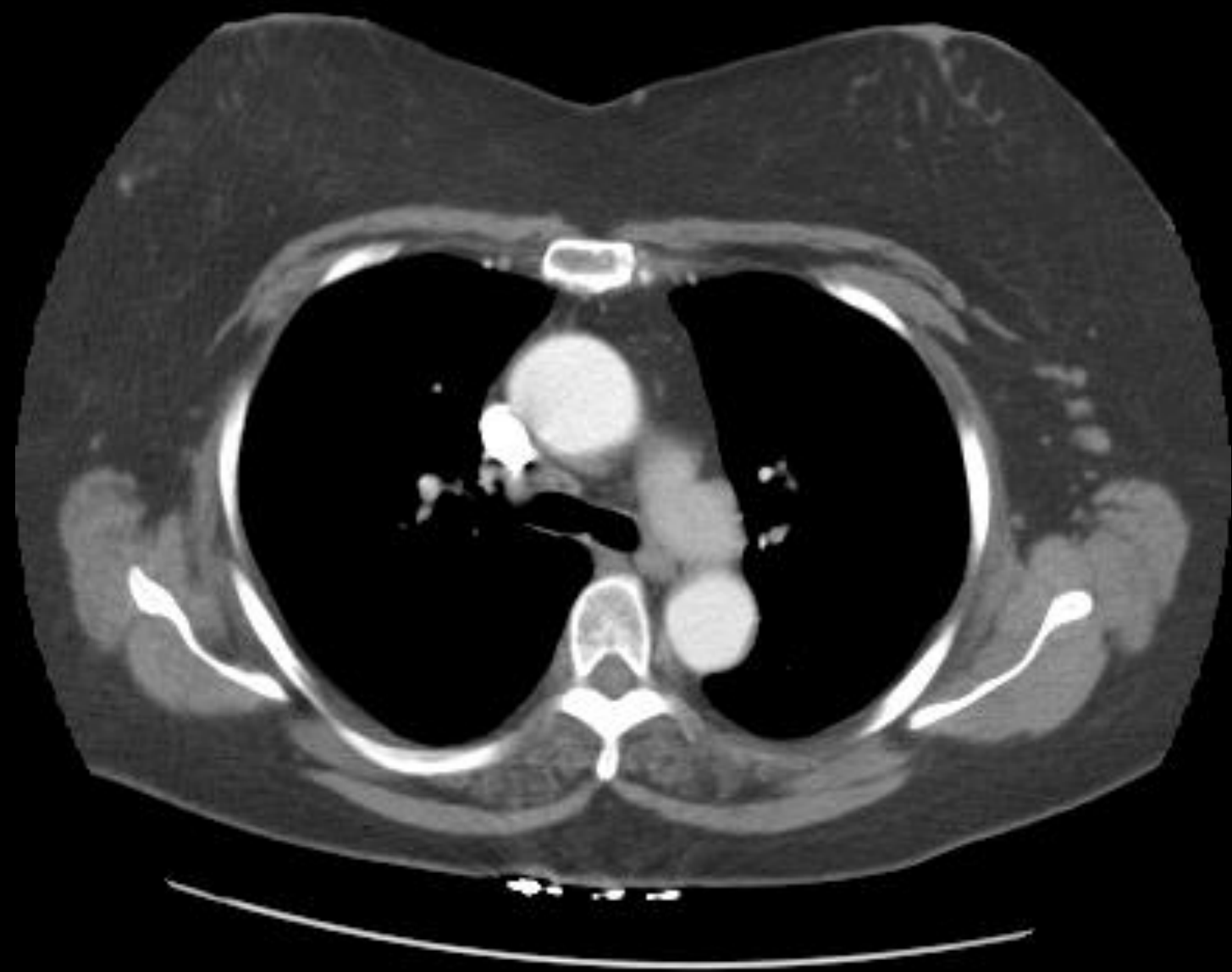

Τρόπιδα





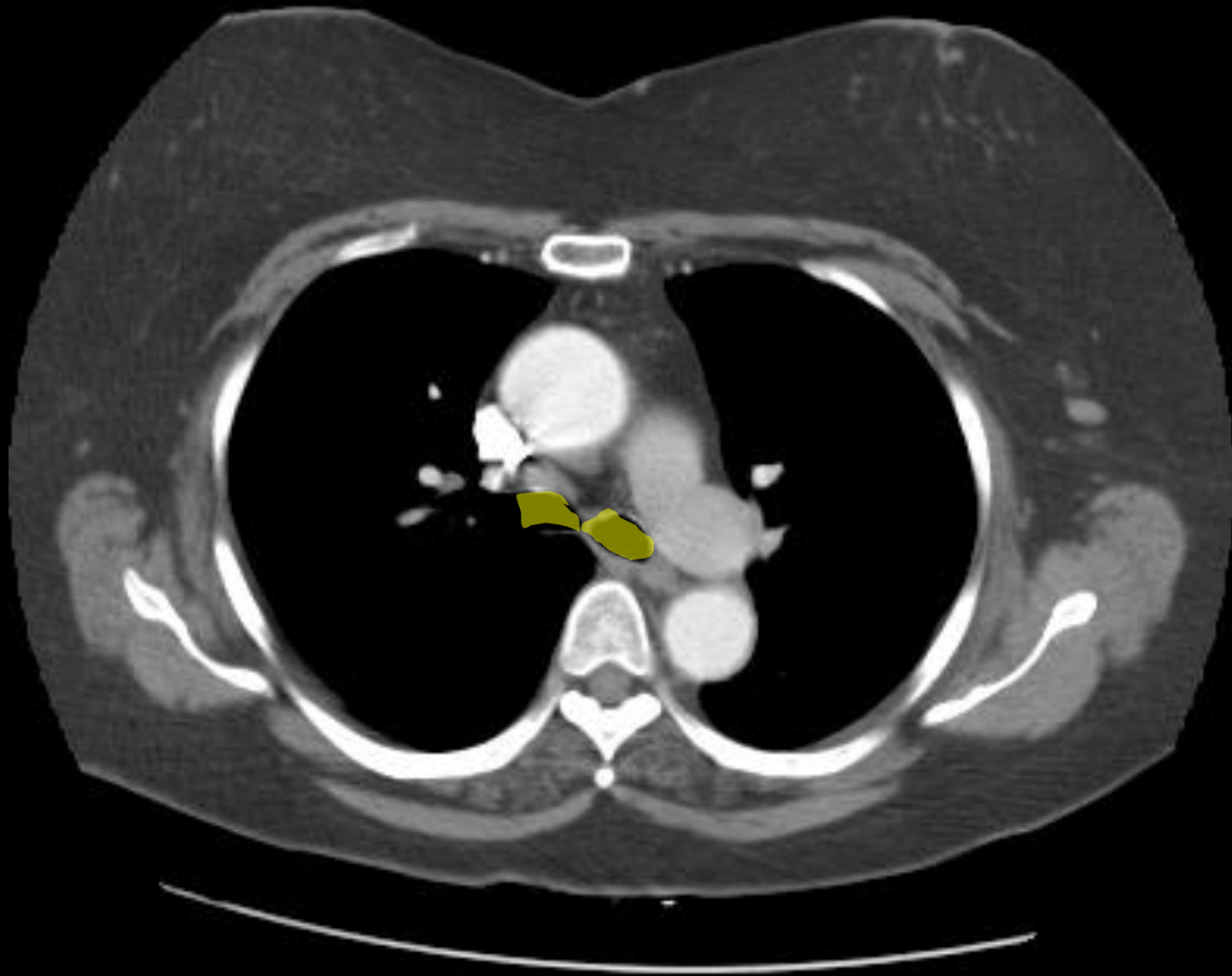

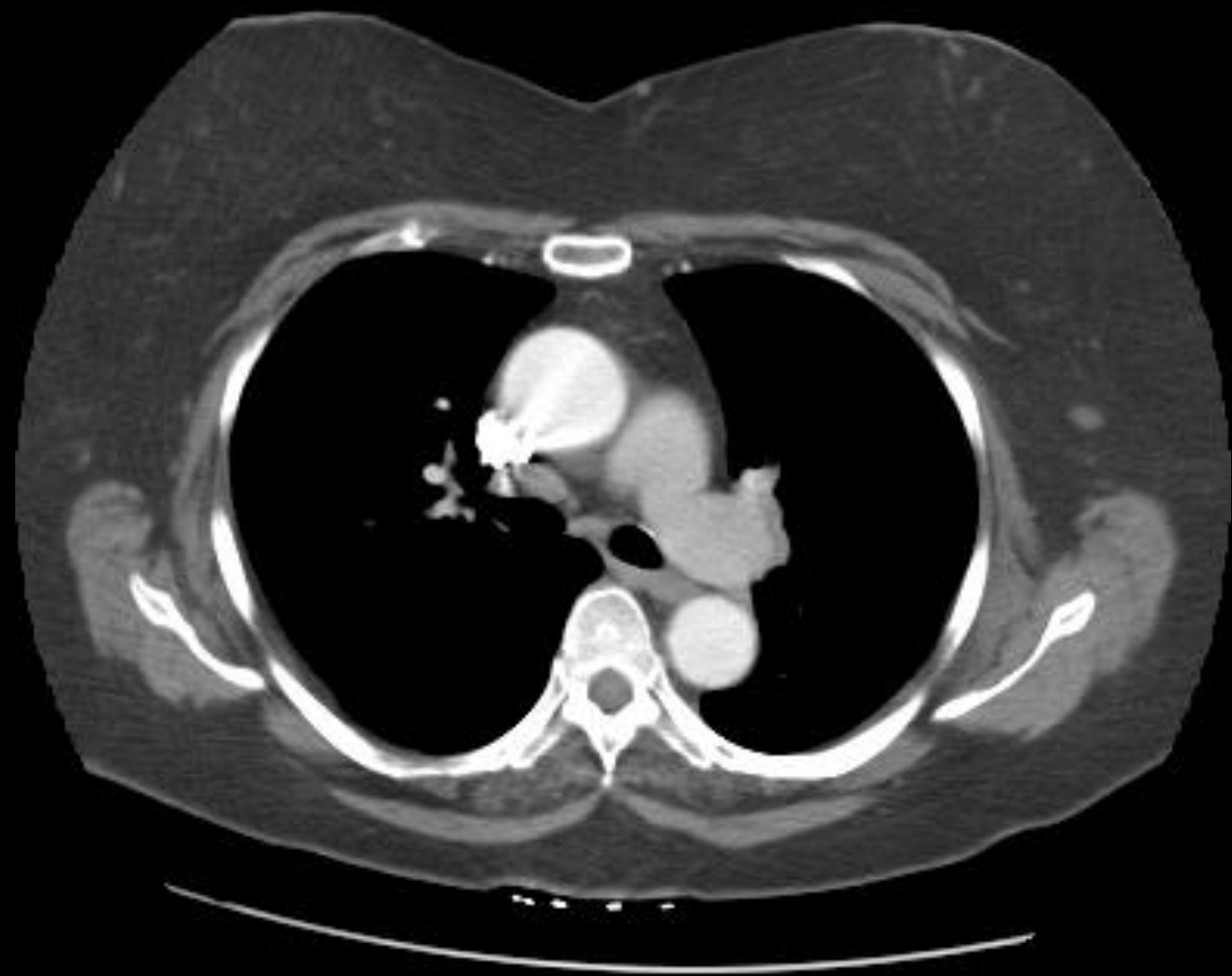

Που είναι η αριστερή πνευμονική αρτηρία

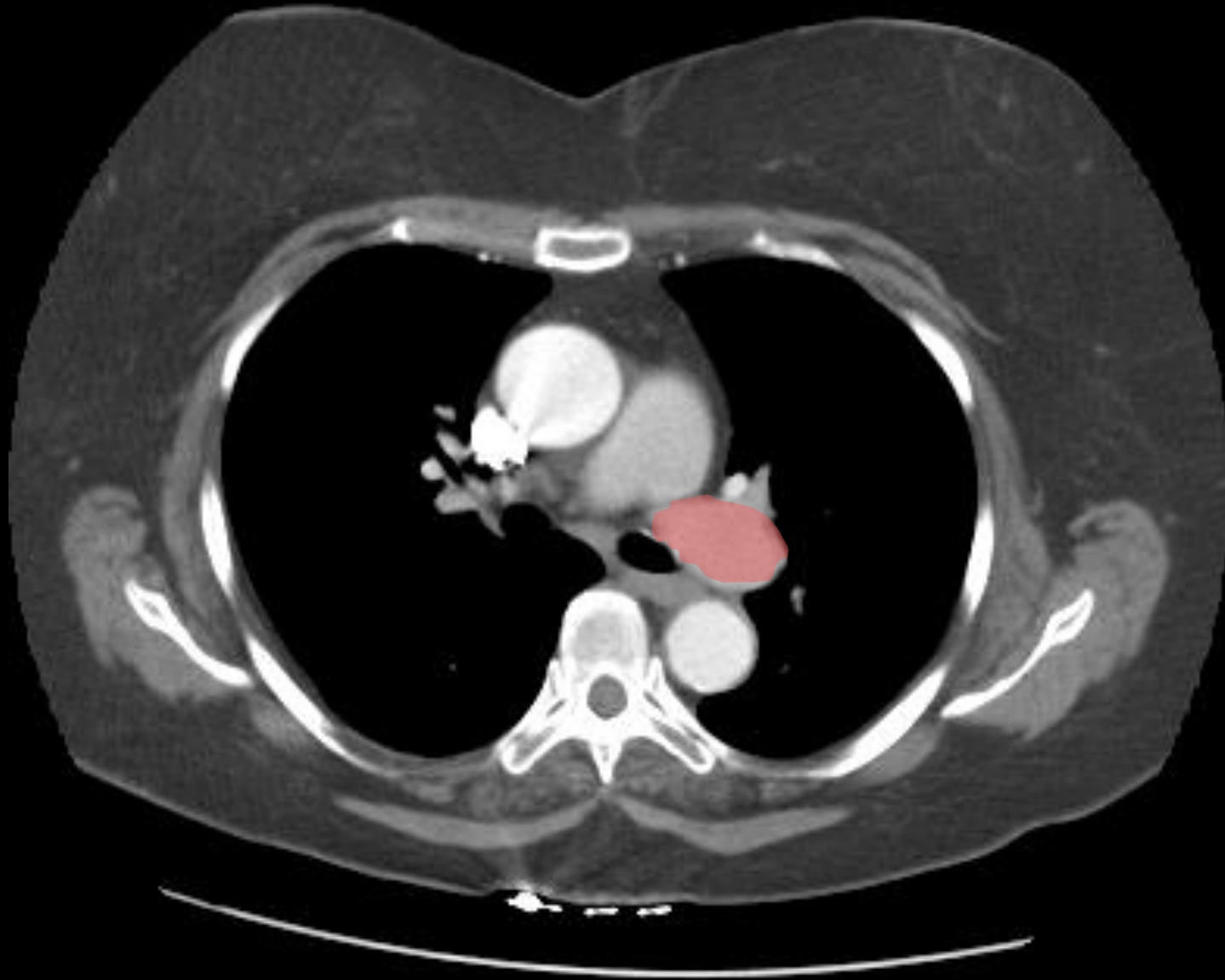

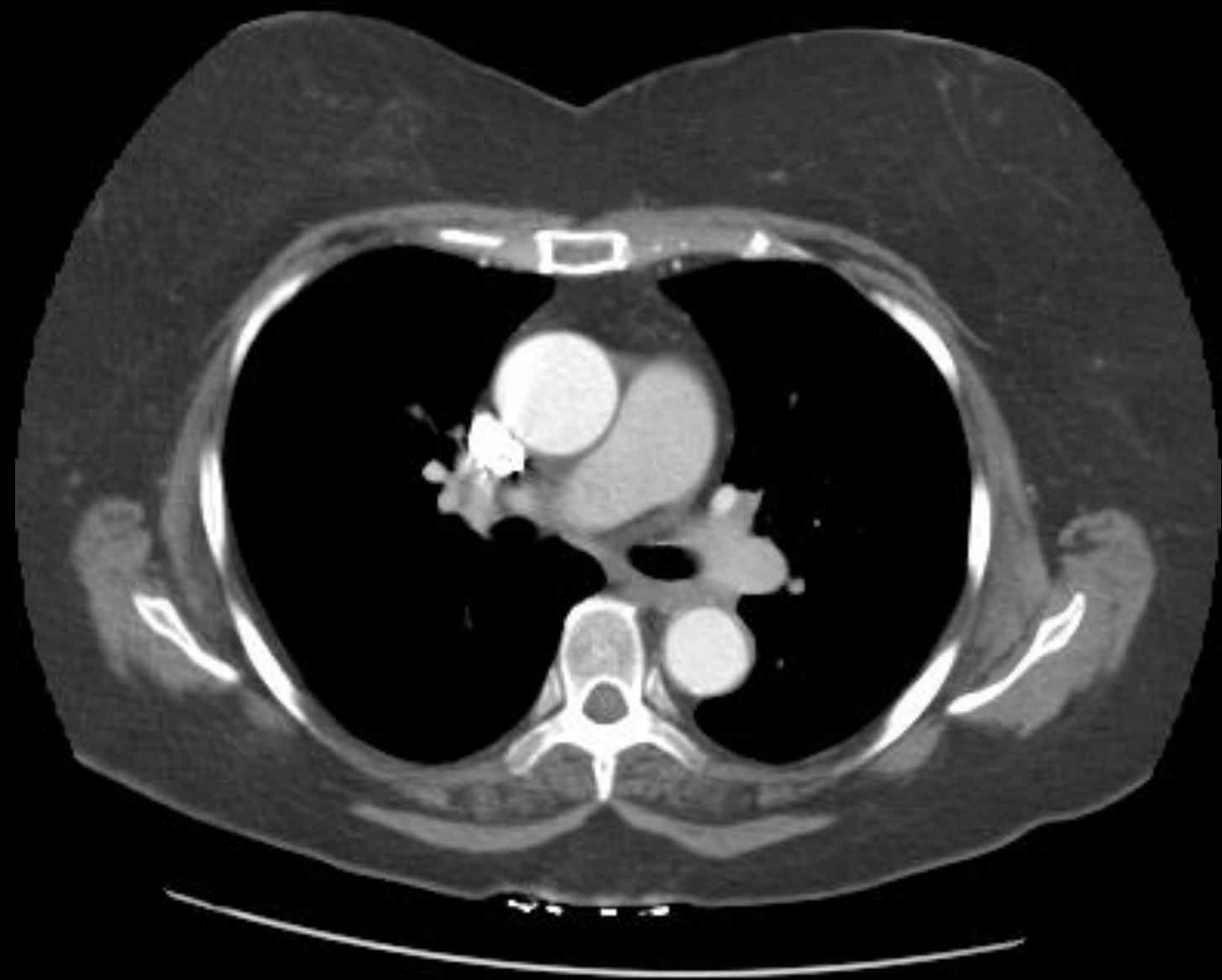

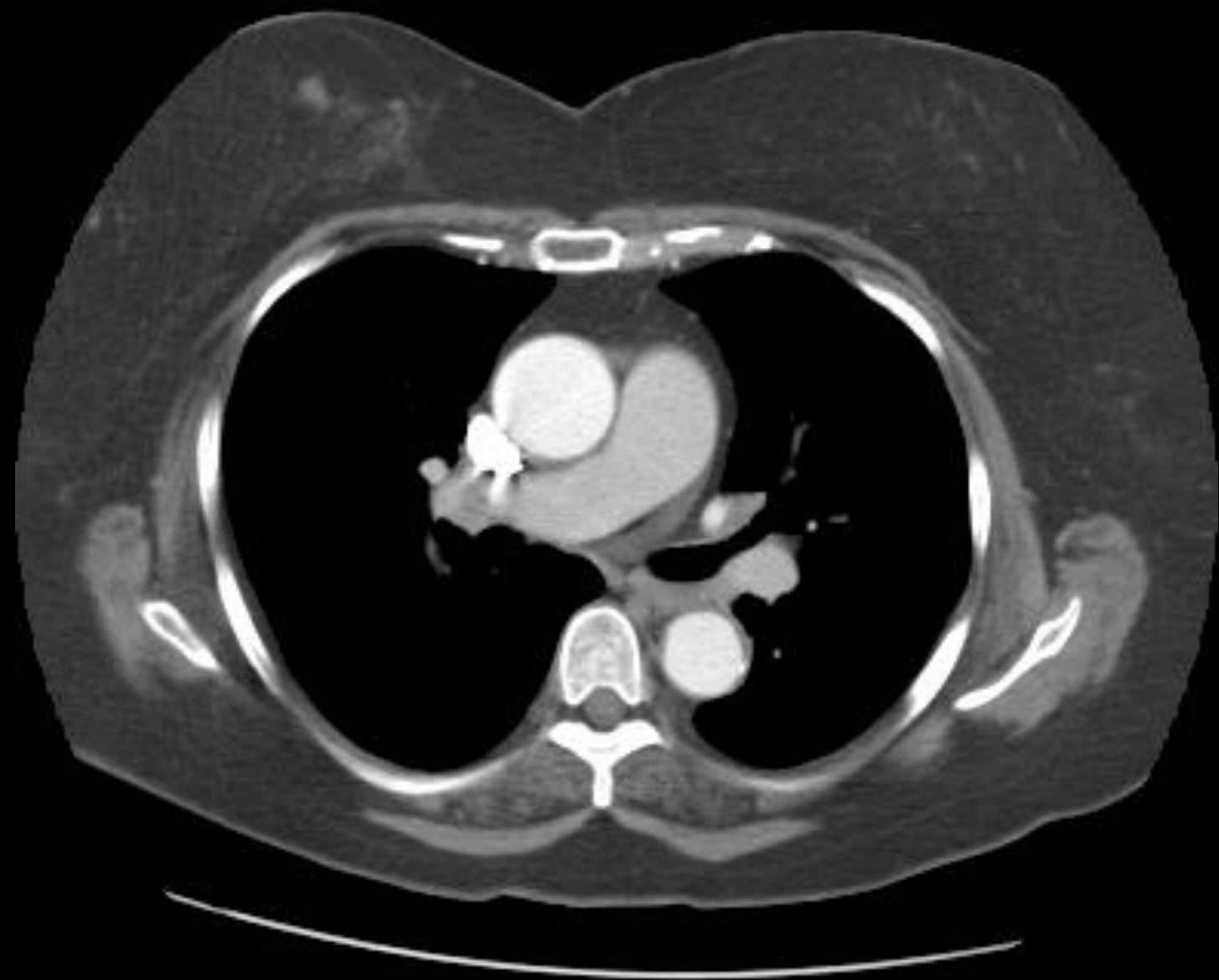

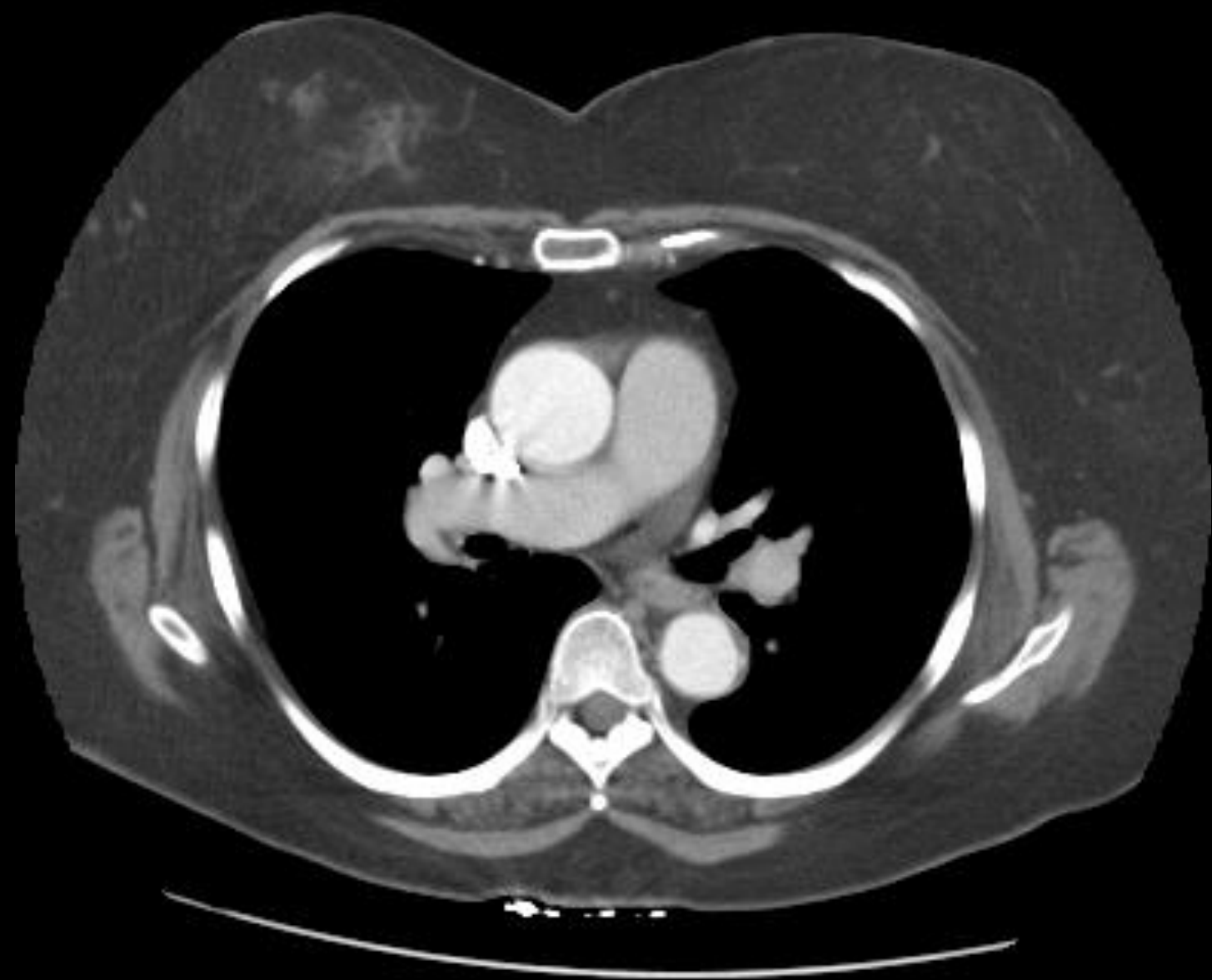

Κώνος της πνευμονικής και δεξιά πνευμονική αρτηρία

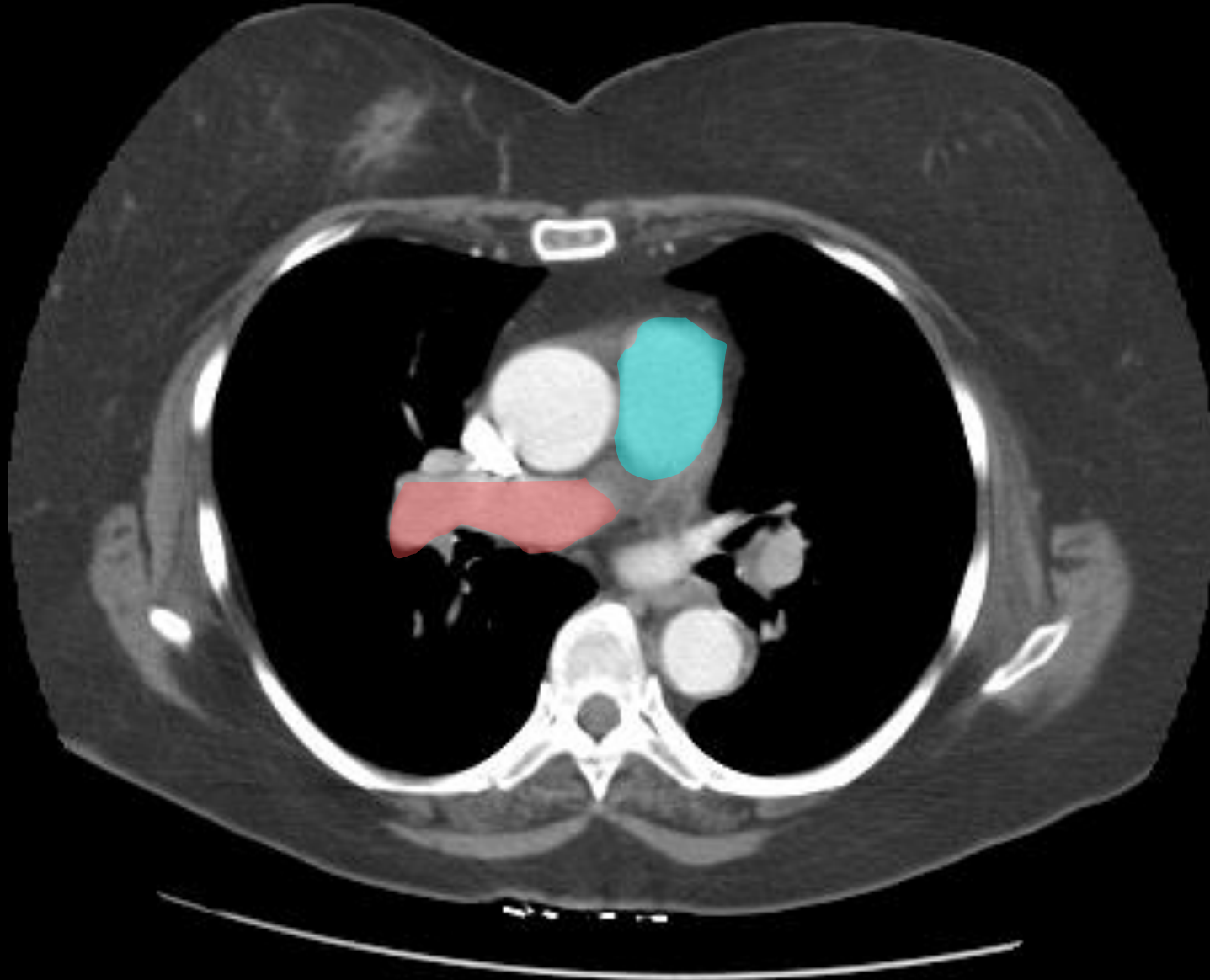

Ανιούσα και κατιούσα θωρακική αορτή





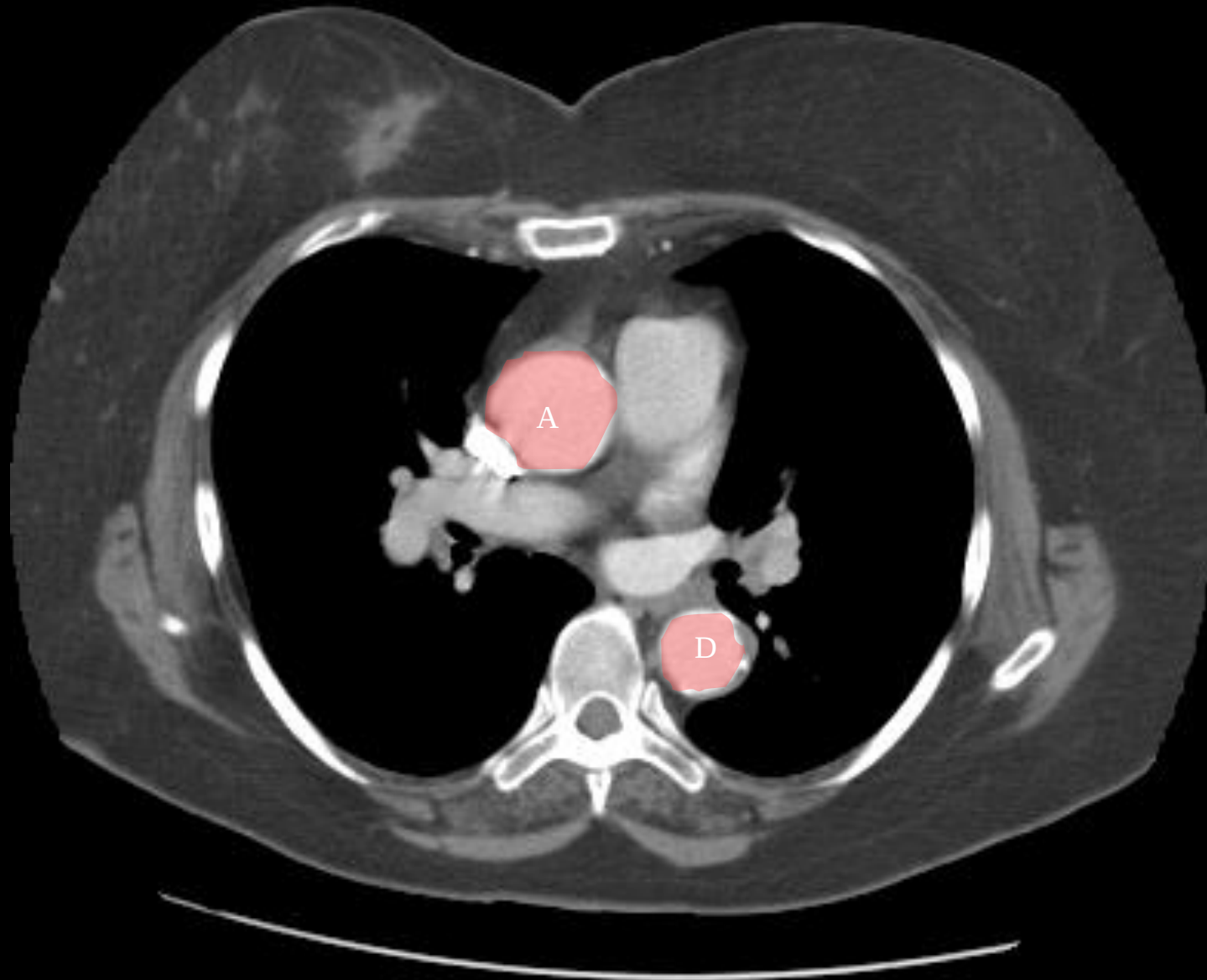

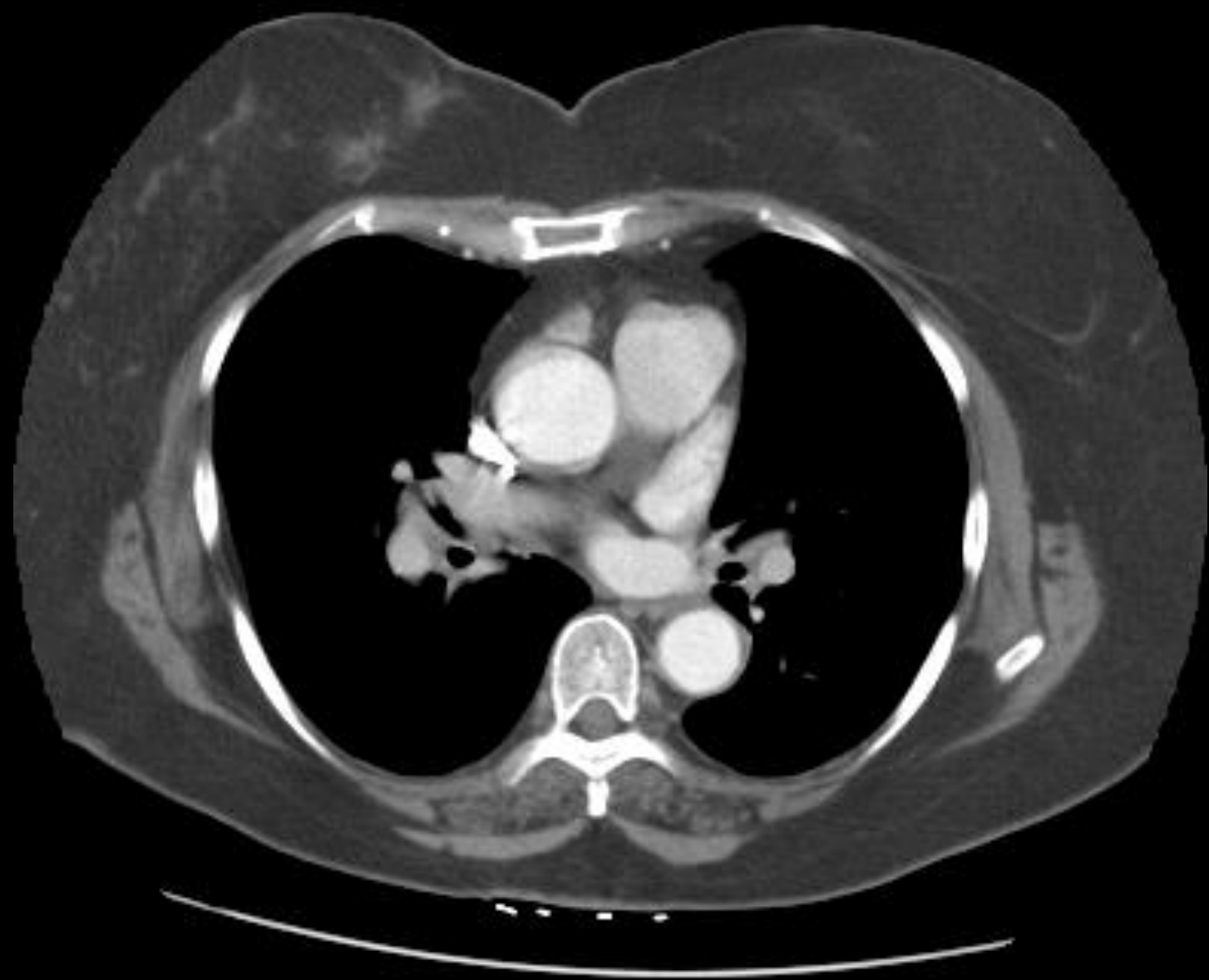

Αριστερός κόλπος και πνευμονικές φλέβες

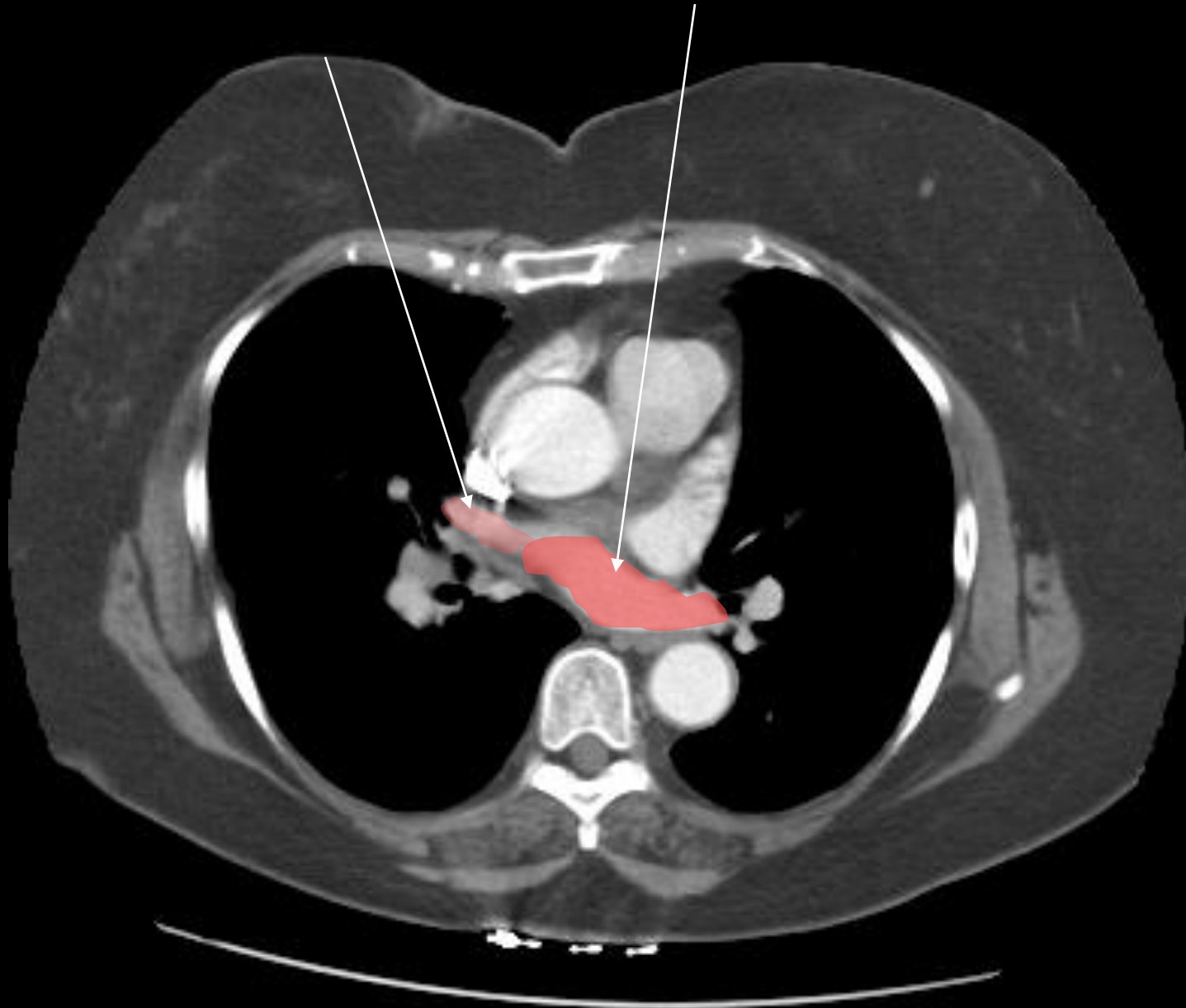

Αριστερή στεφανιαία αρτηρία

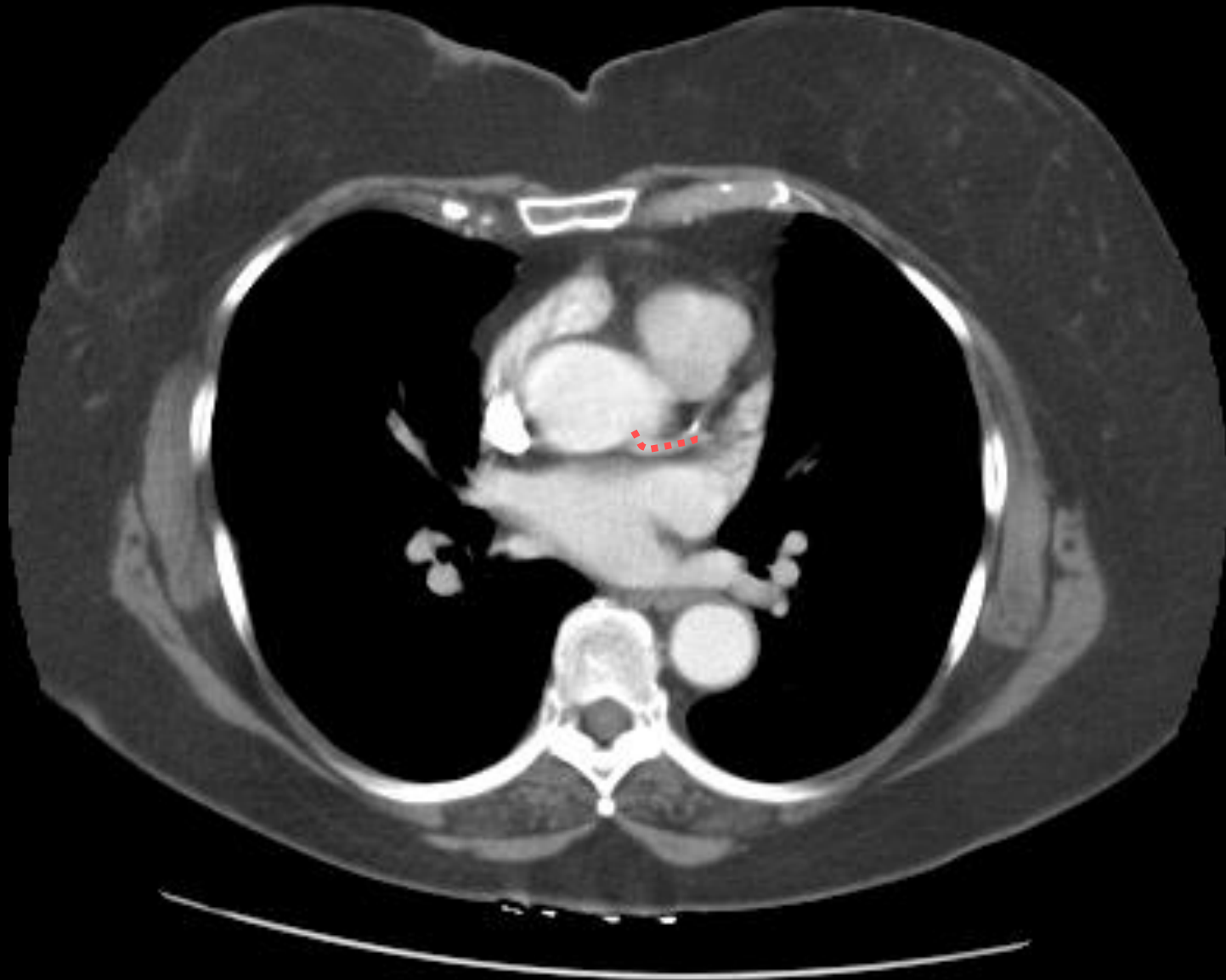

Κλάδοι της αρ. στεφανιαίας
αρτηρίας:
Περισπωμένη
LAD, πρόσθιος κατιόν
κλάδος



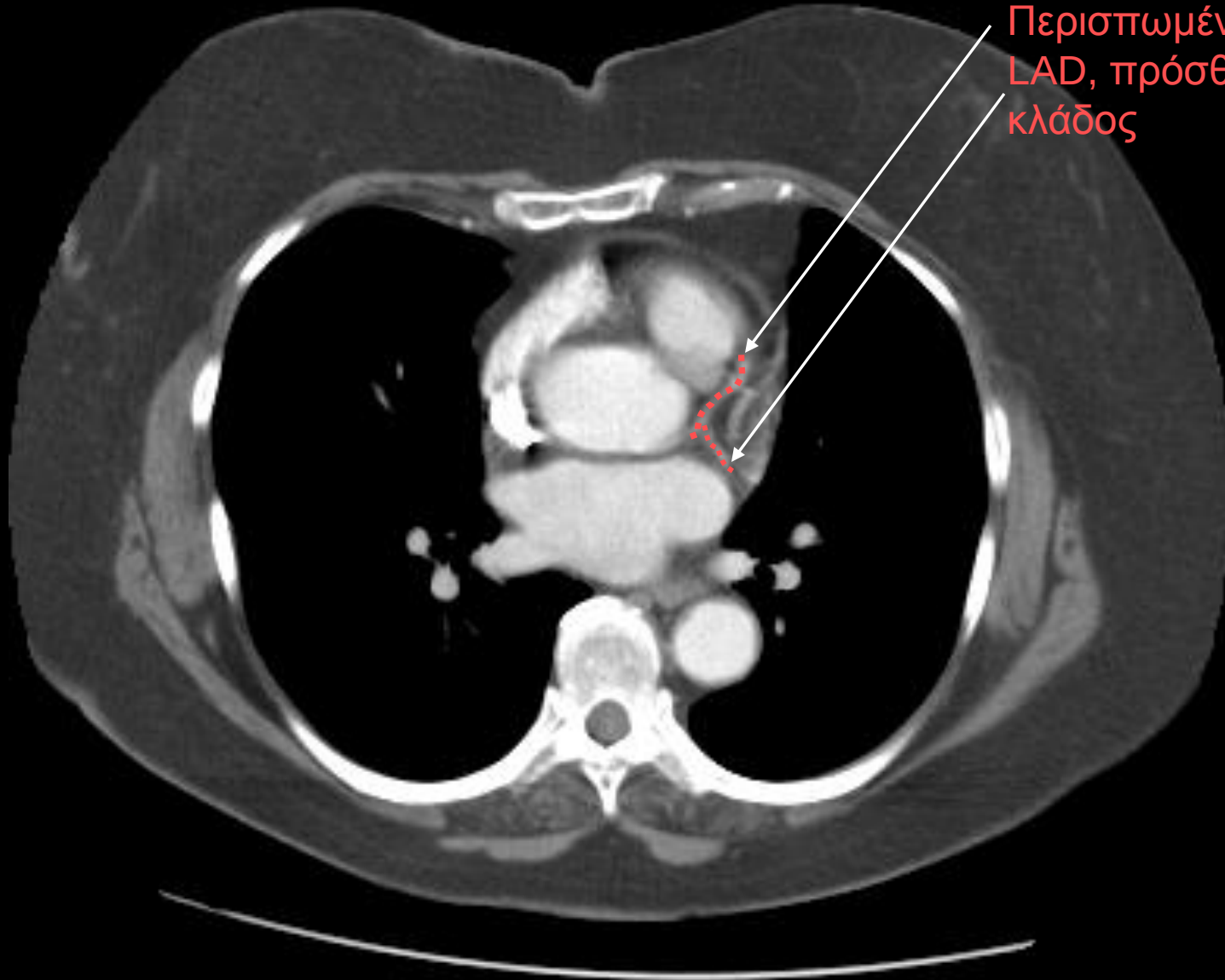

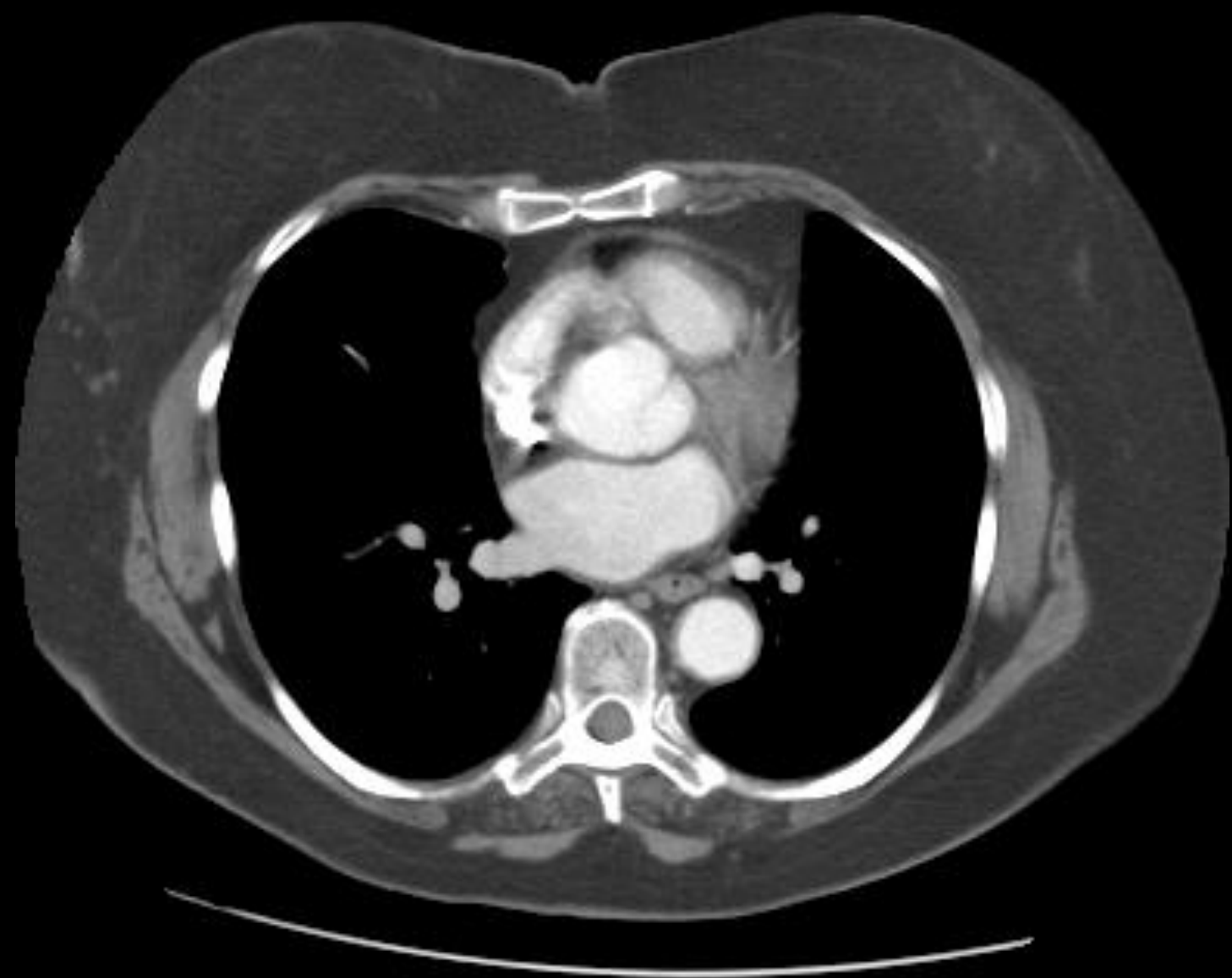

Αορτική βαλβίδα





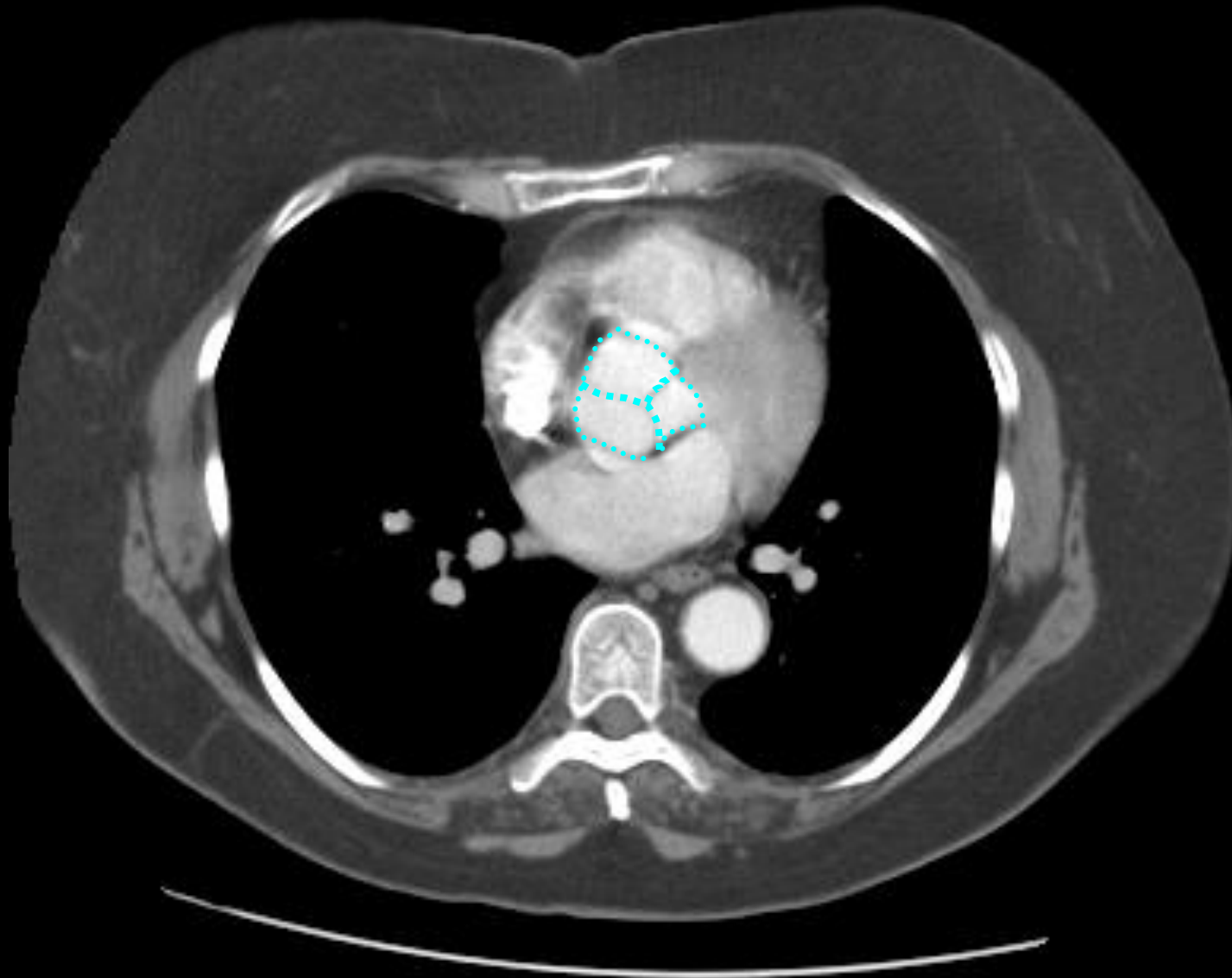

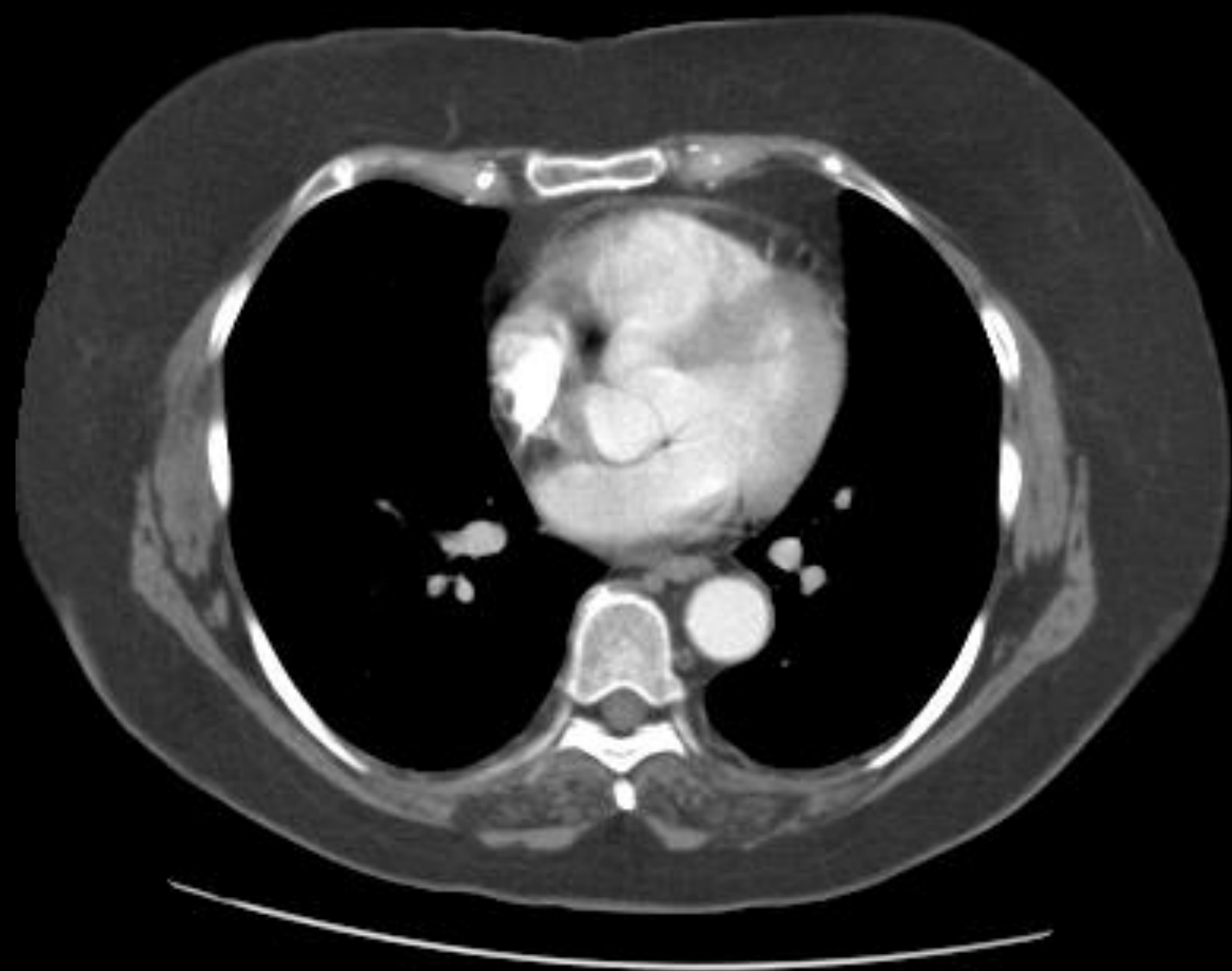

Αρ. κόλπος, αρ. κοιλία

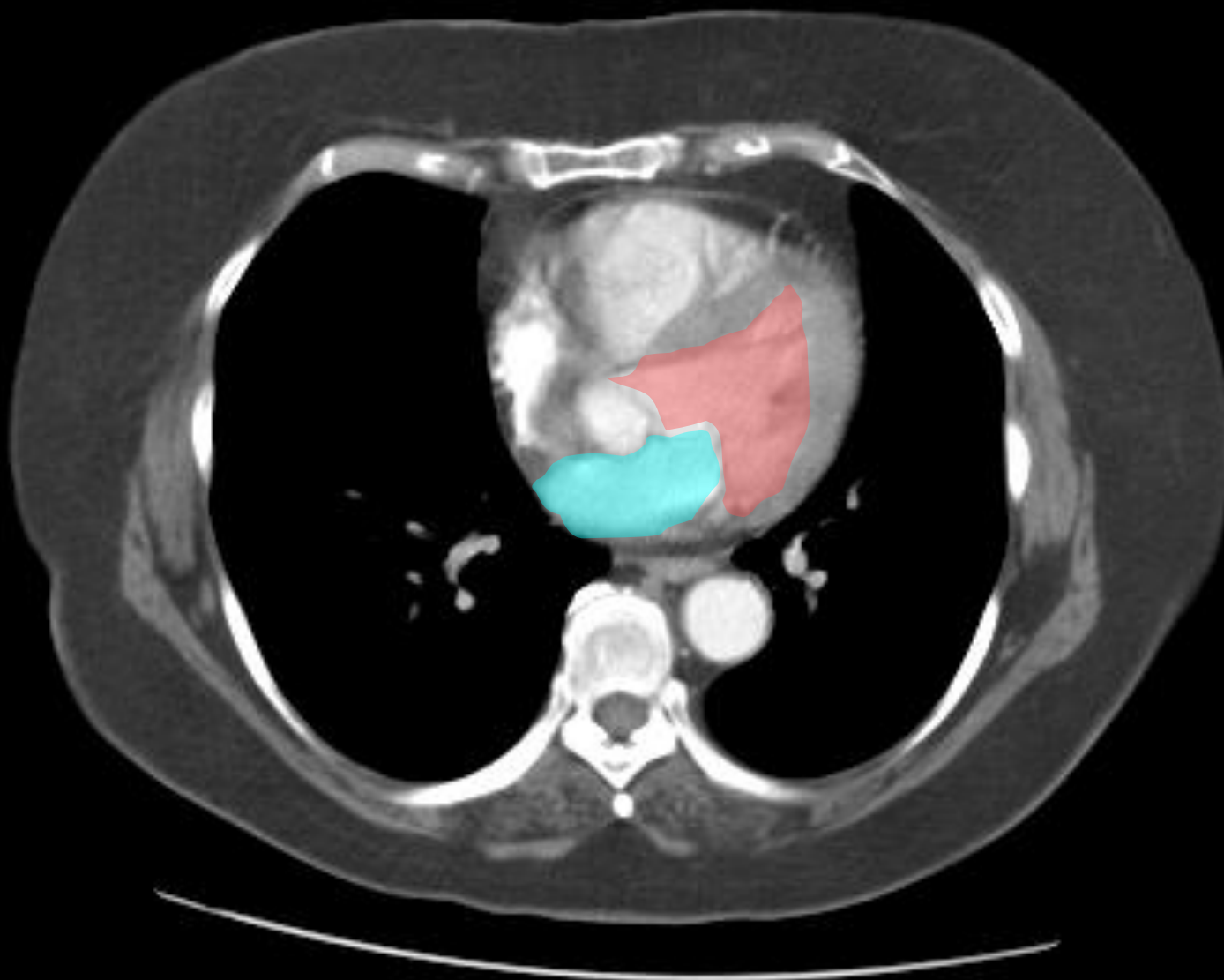

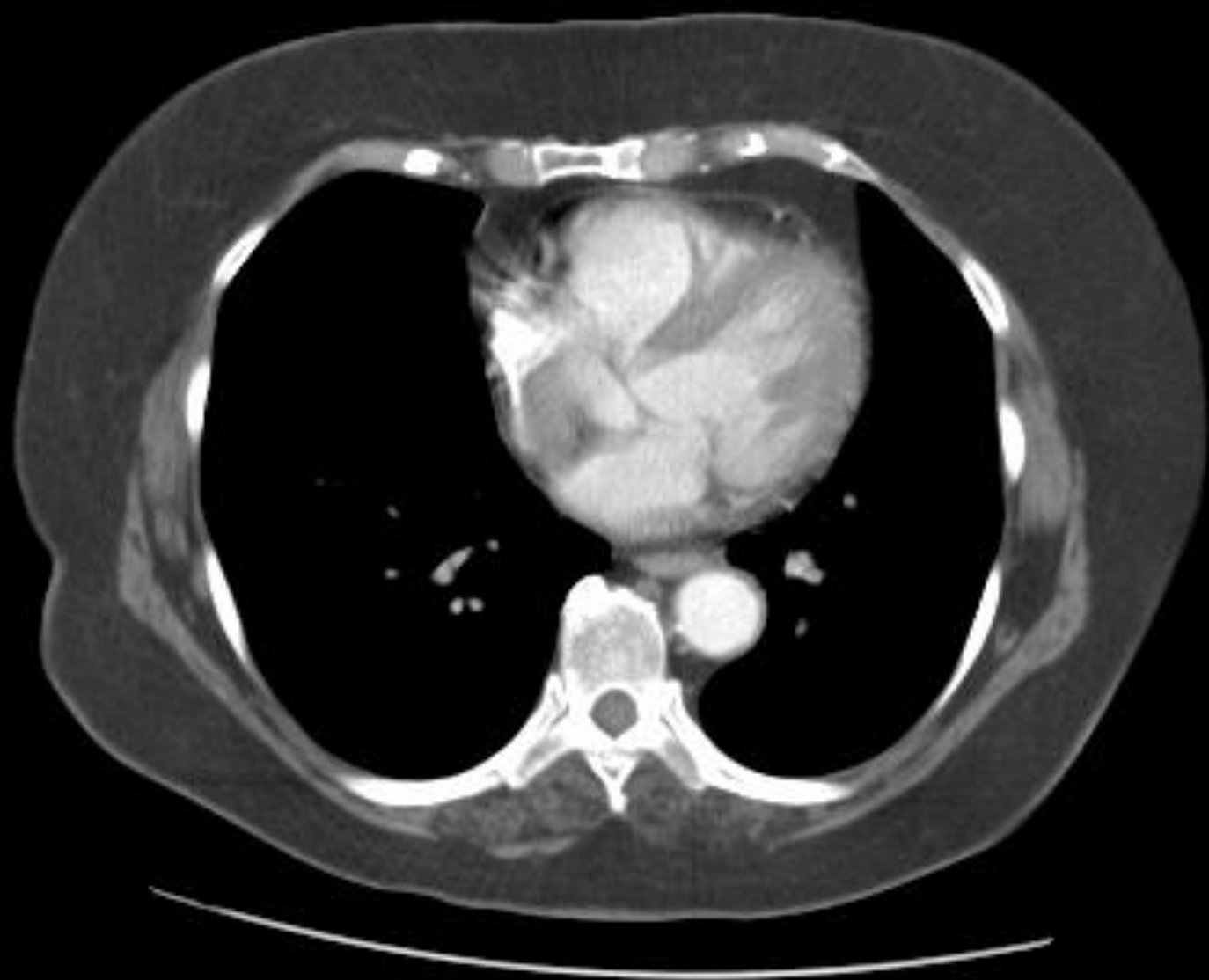

Τοίχωμα της αρ. κοιλίας και μεσοκοιλιακό διάφραγμα

Θηλοειδείς μυες

Μιτροειδής βαλβίδα







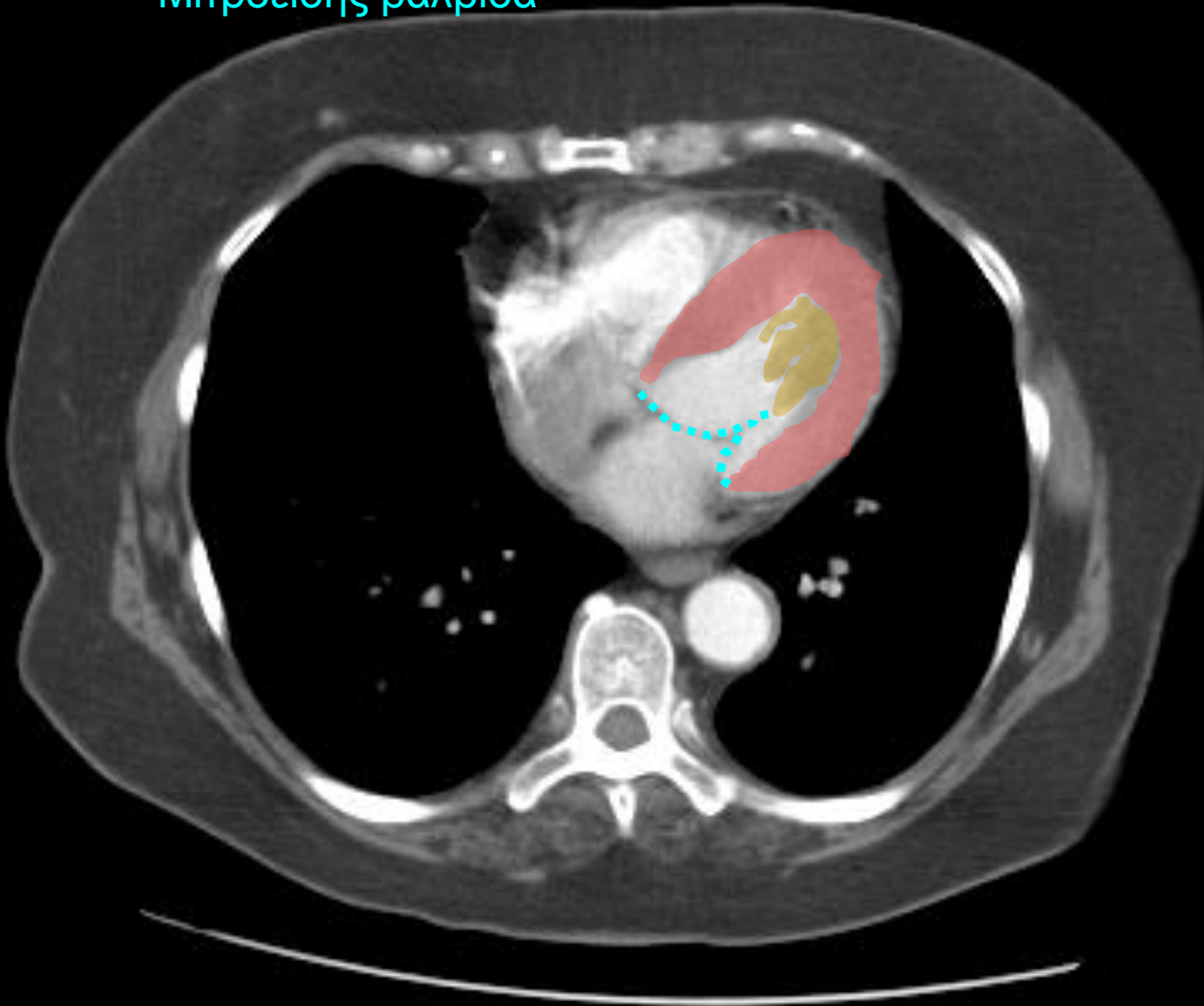

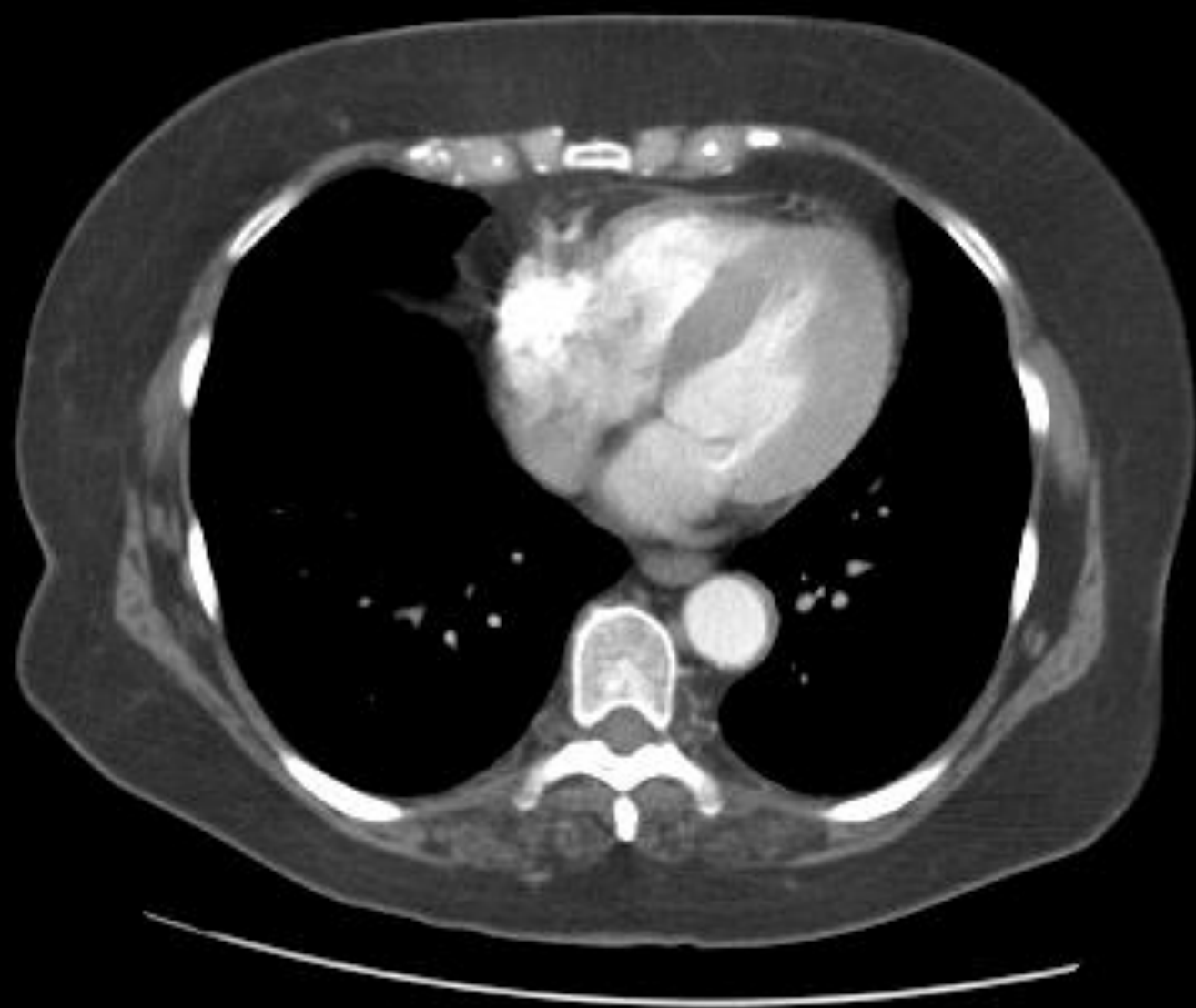

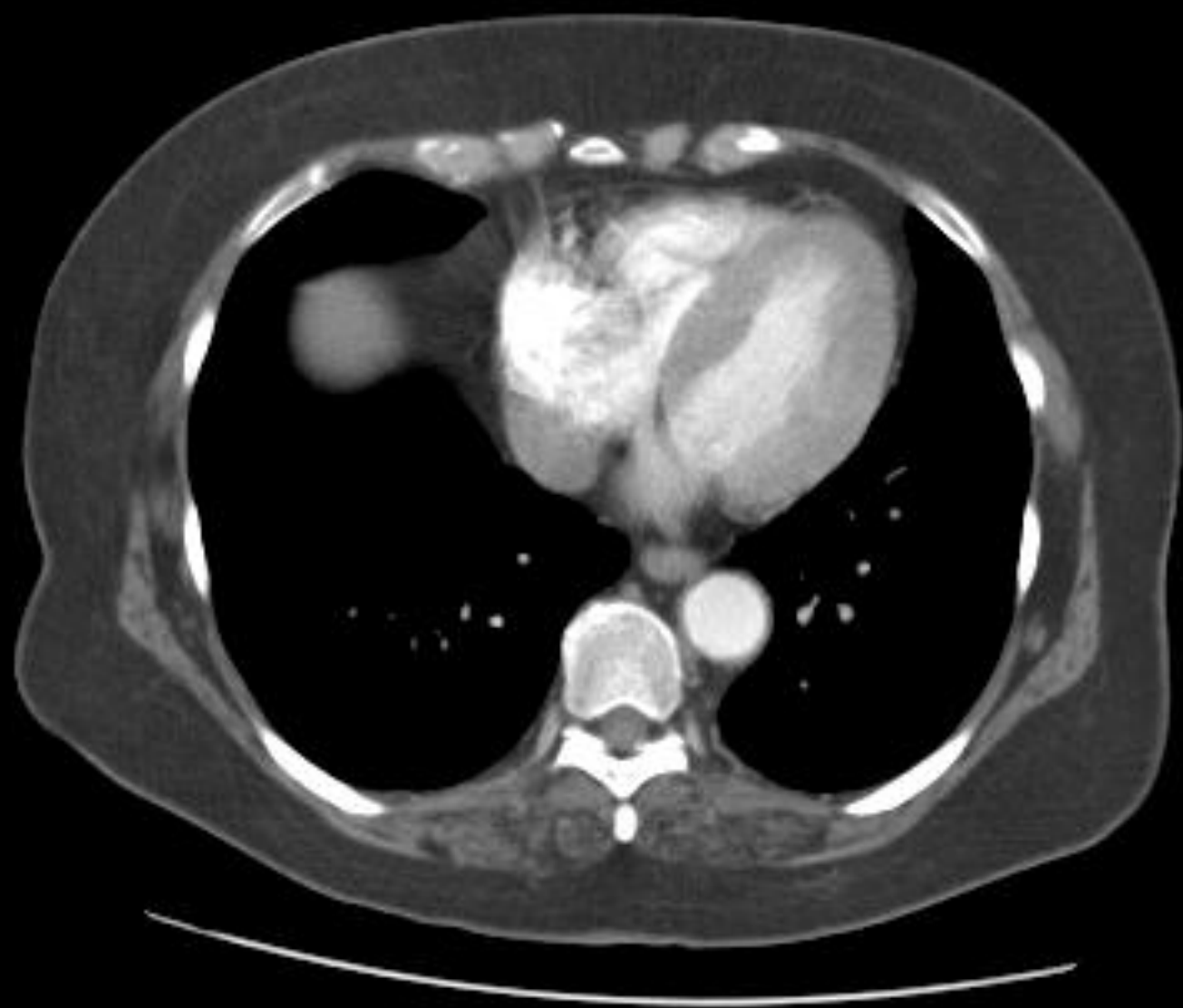

ΣΜ στη δεξιά κοιλία





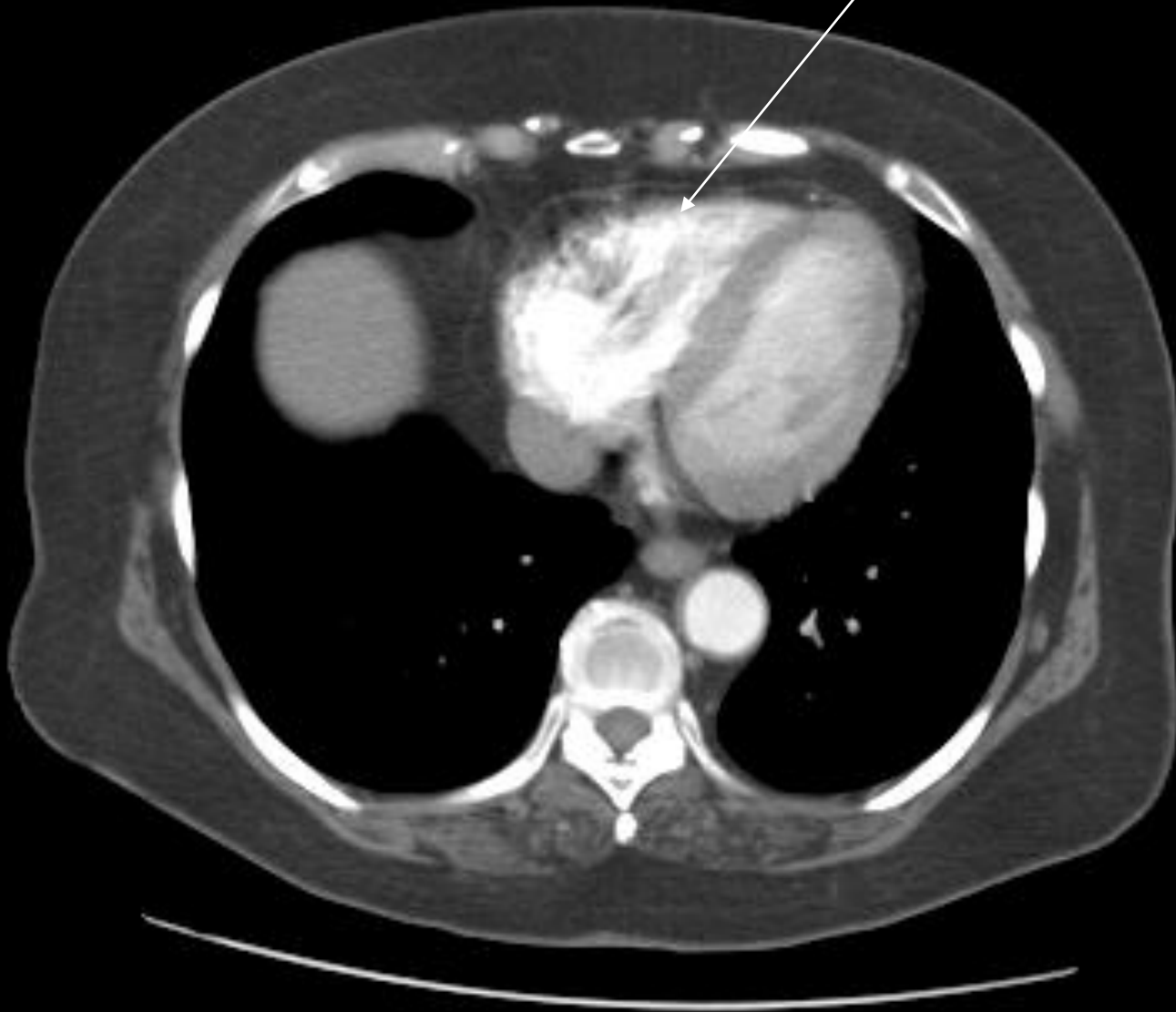

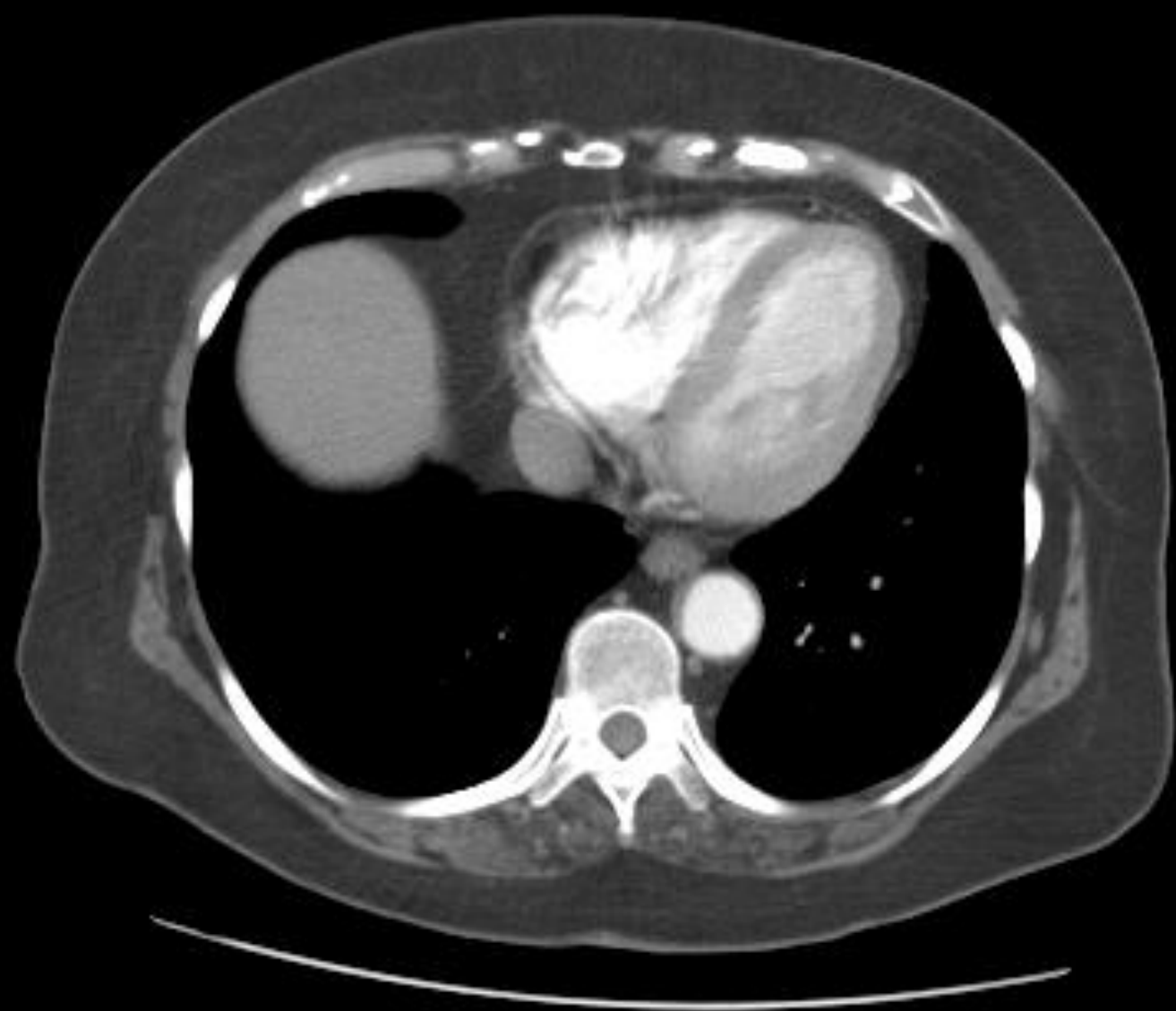

Περικαρδιακός σάκος

